

症例 1

15歳 女児

主訴：頭痛

現病歴：

2歳 ALL発症

JACLS ALL-97で加療

4歳 治療終了

15歳 頭痛にて頭部CT, 頭部MRI施行

血液検査：異常所見なし

CT

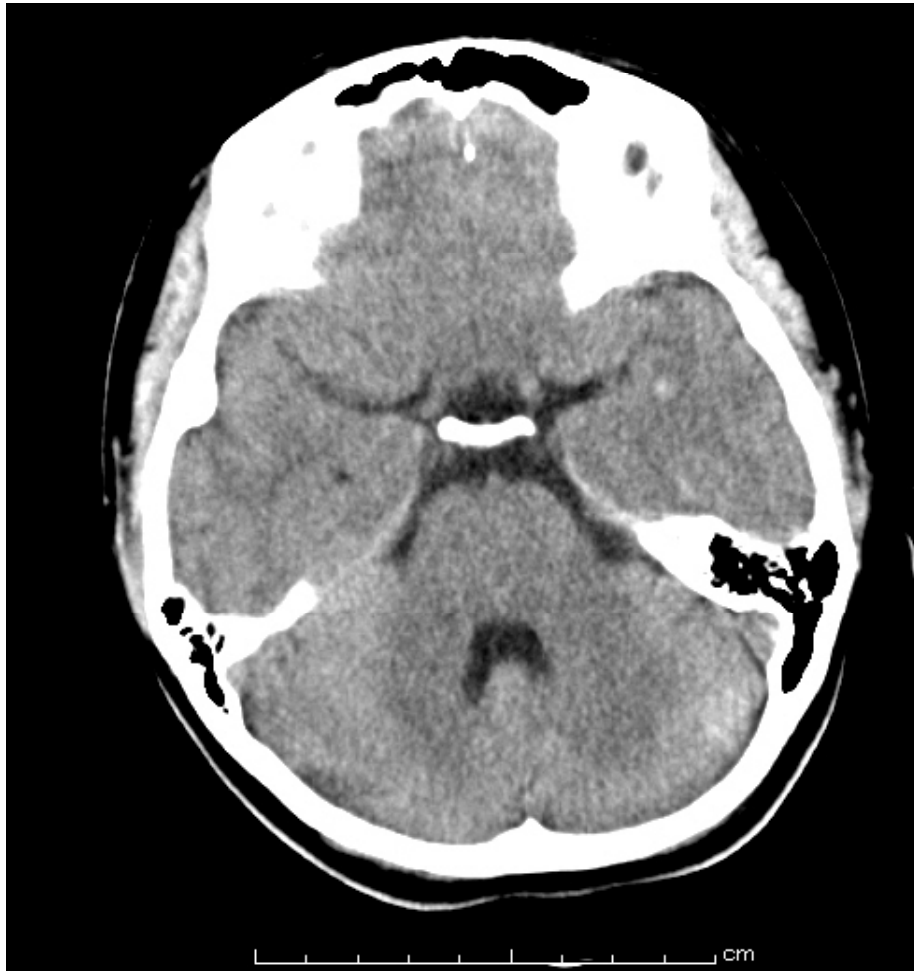

単純CT



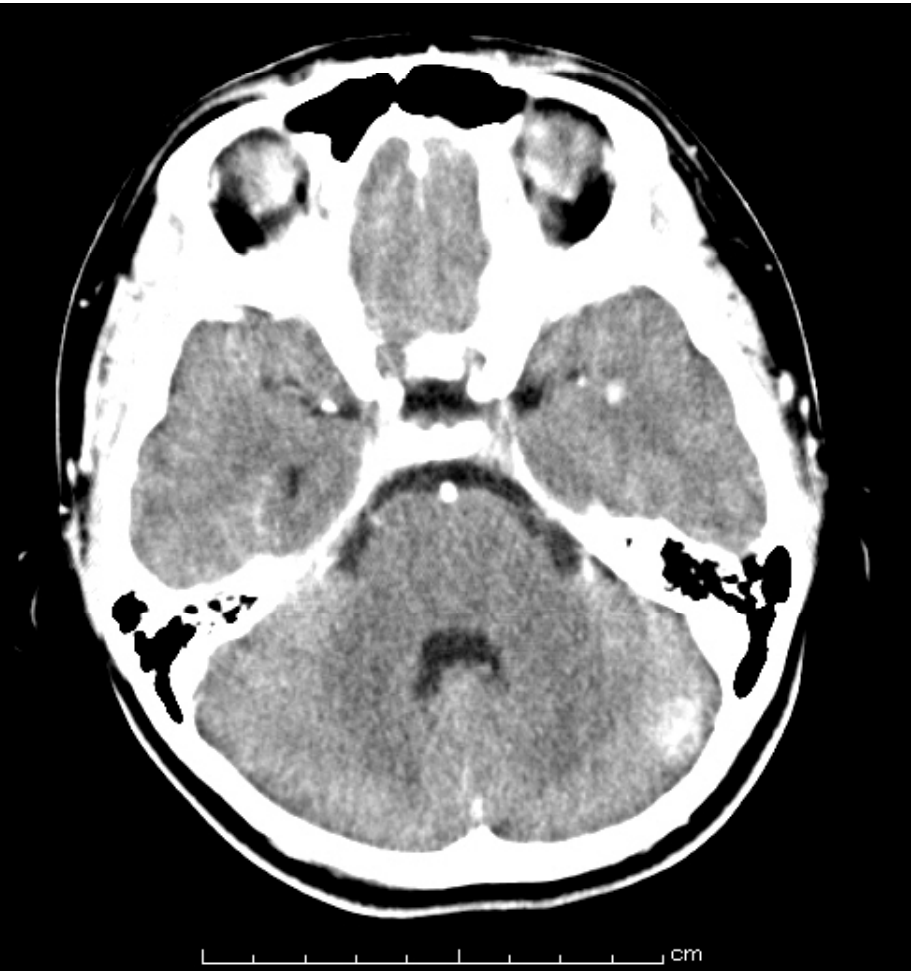

造影CT

CT



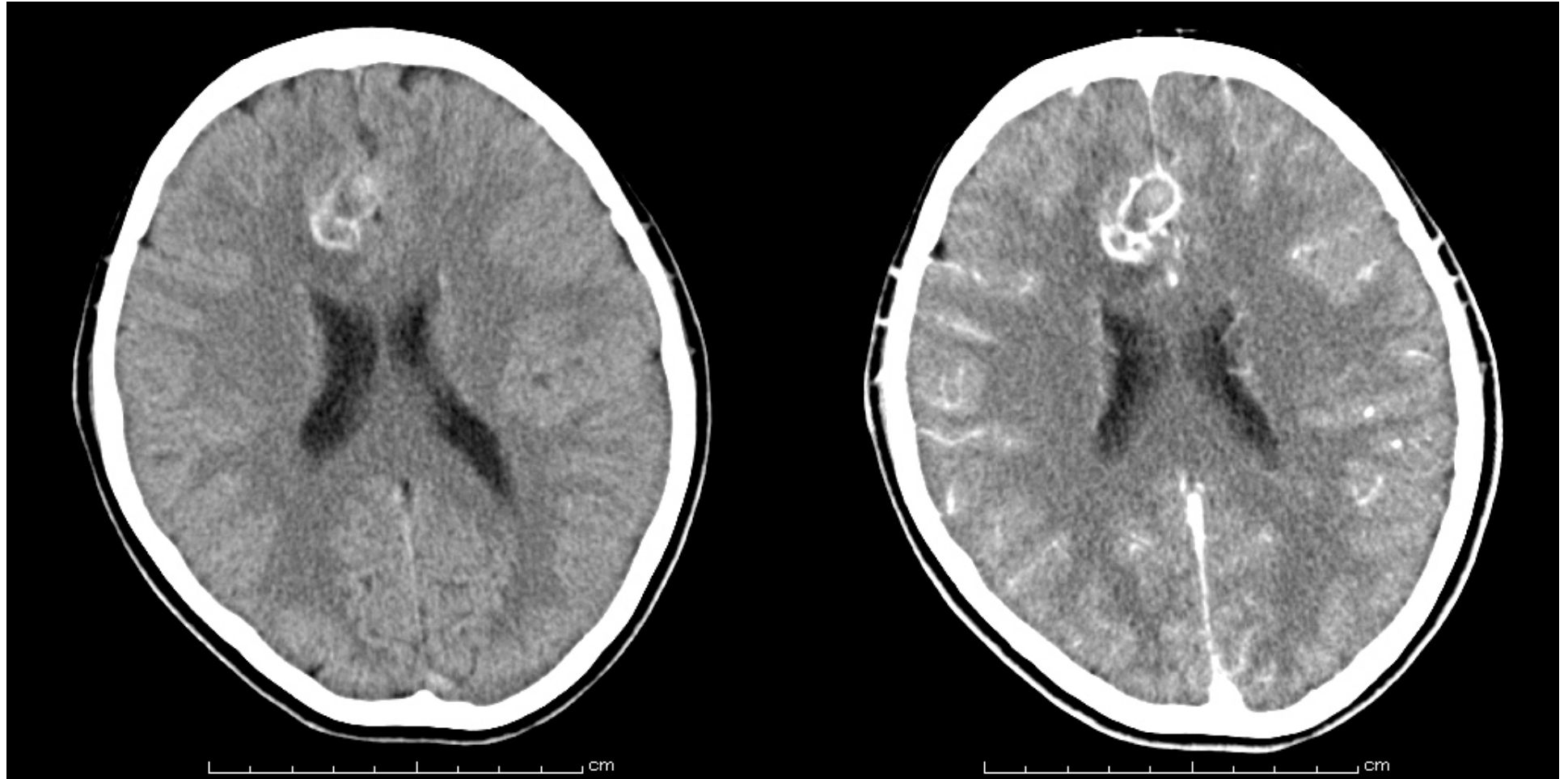

単純CT

造影CT

MRI



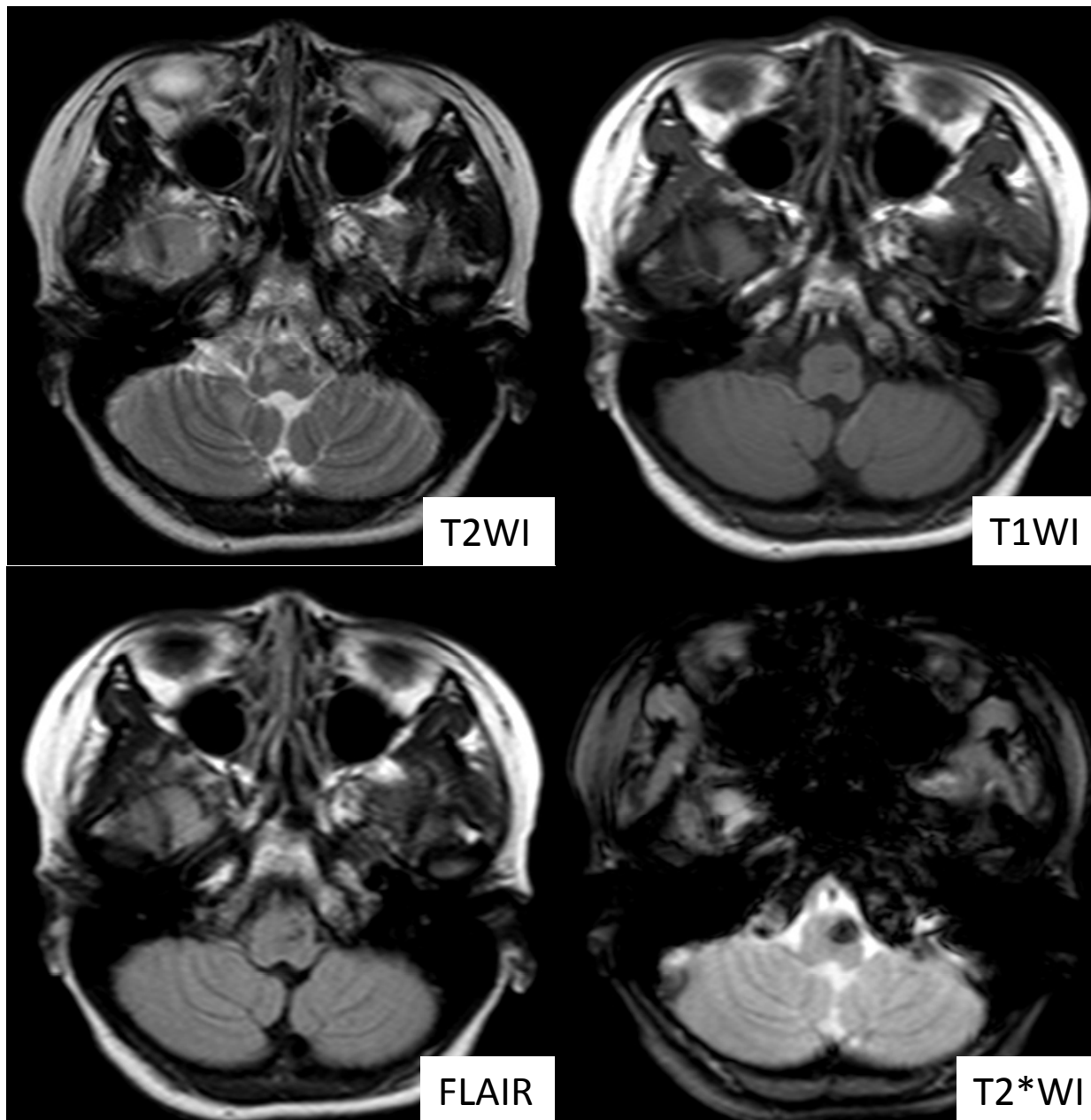

MRI



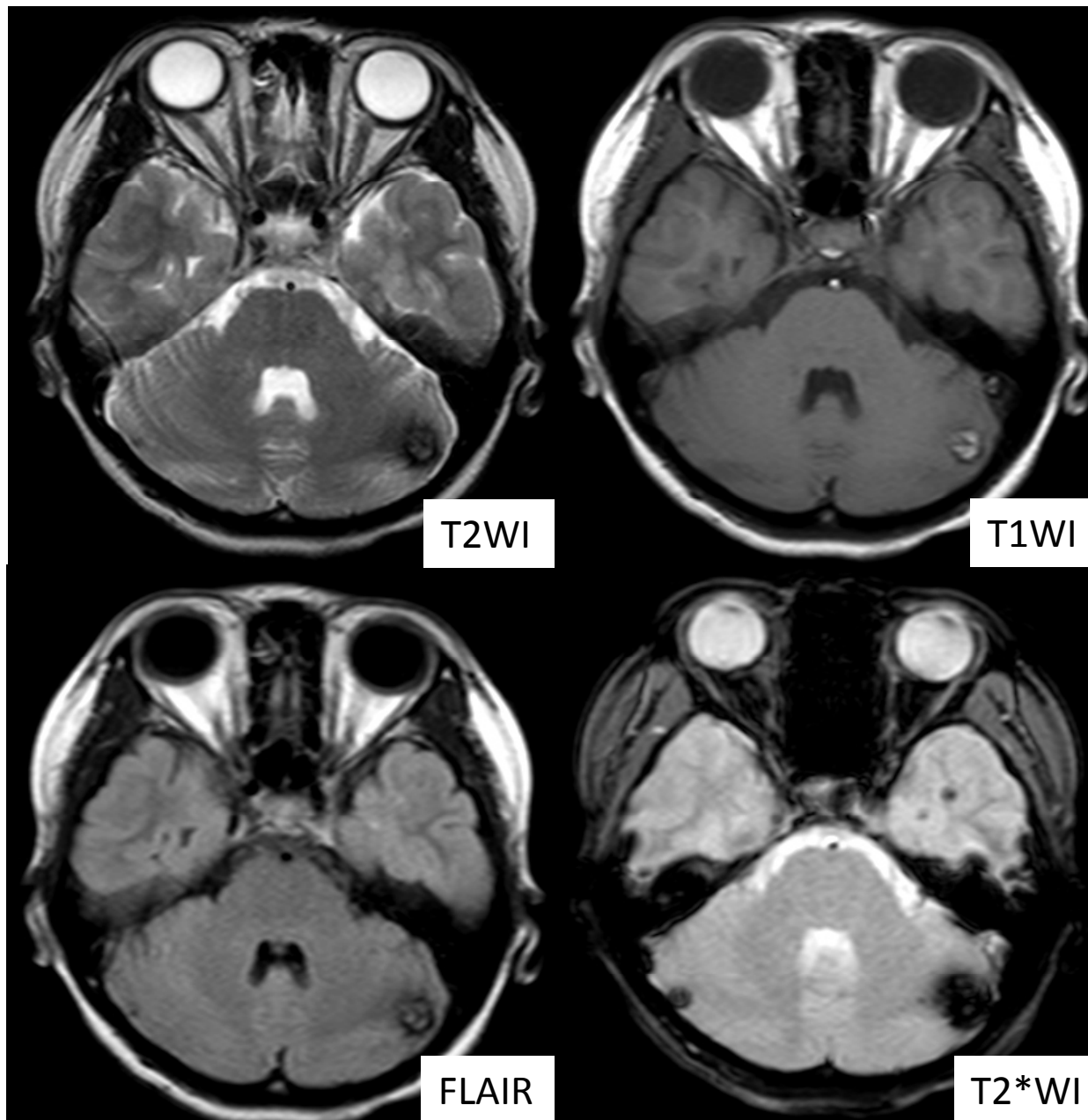

MRI

