

症例3

50歳代 男性

<主訴>

なし(検診異常)

<現病歴>

検診にて胸部単純X線写真上の異常陰影を指摘され、
近医にて精査のCTを施行したところ、前縦隔腫瘍が指摘された。

精査加療目的に当院に紹介受診となった。

<既往歴>

糖尿病、尿管結石

<検査値>

血液生化学検査所見に異常なし。

腫瘍マーカー CEA 1.5(≤ 5.0) シフラ 0.8(≤ 3.5)

単純CT (縦隔条件)



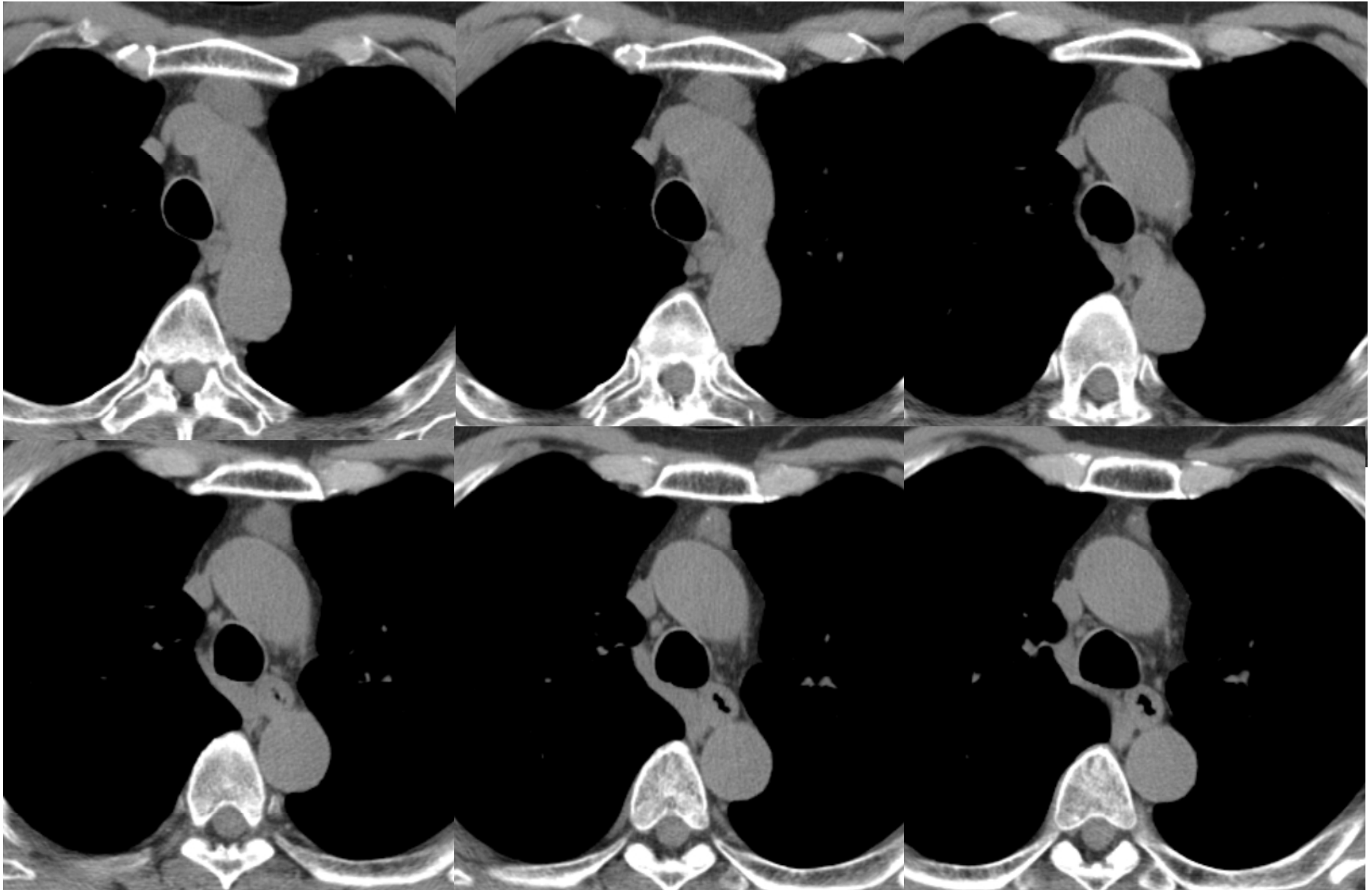

造影CT 横断像



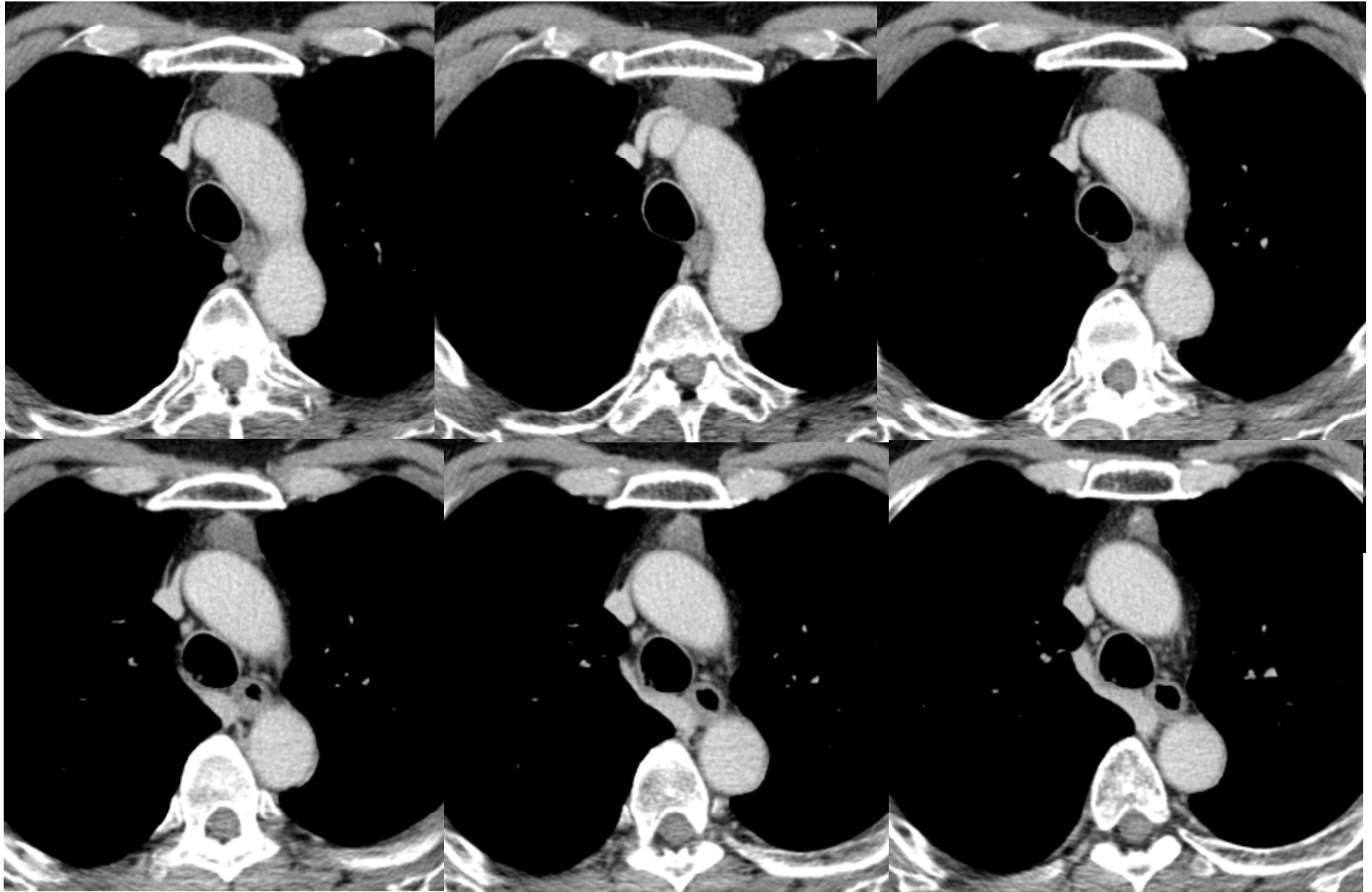

造影CT 矢状断像



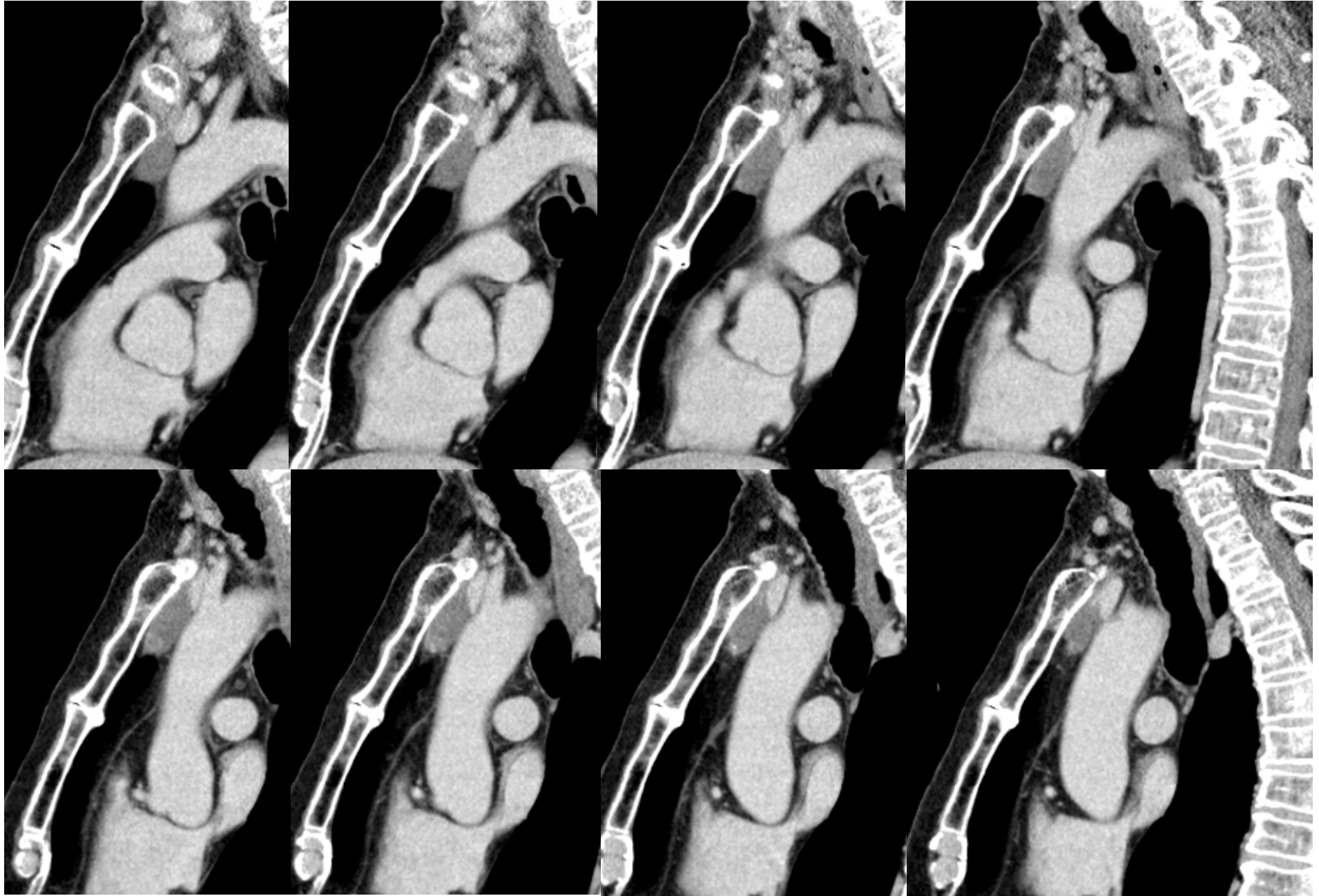

MRI T1強調画像



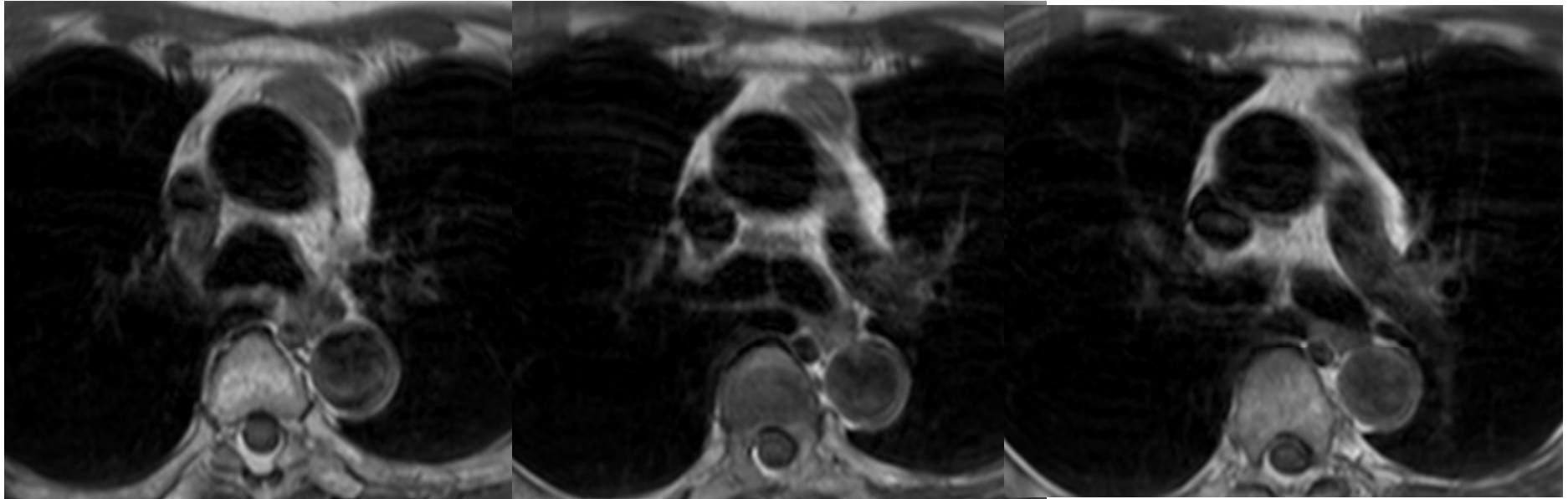

MRI T2強調画像



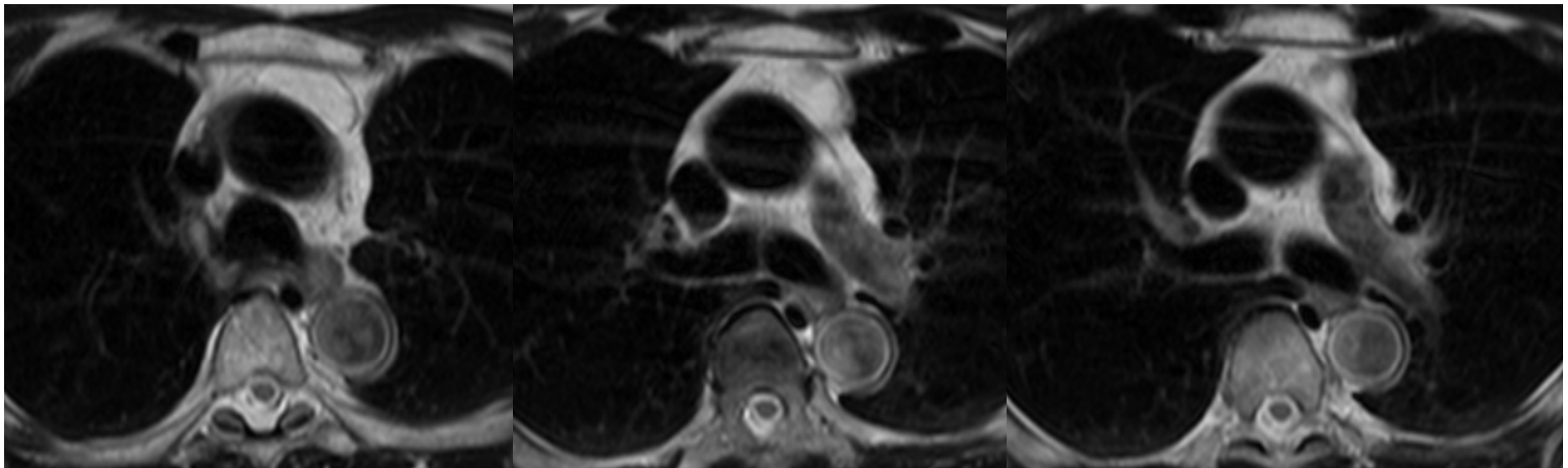

MRI 脂肪抑制T2強調画像



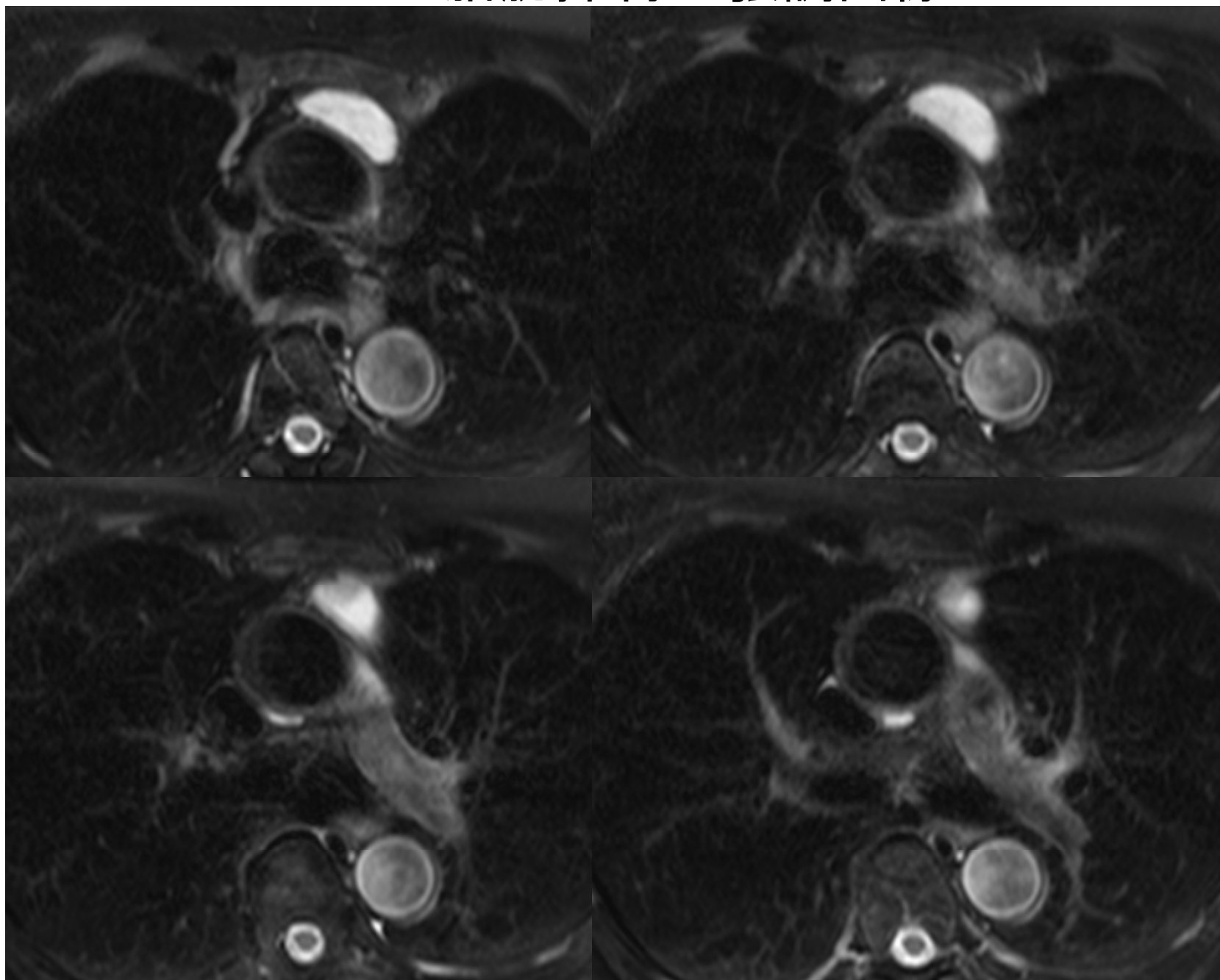

ダイナミック造影MRI 斜矢状断

