

症例4

症例

【症例】 70才 女性

【主訴】肝腫瘍の精査

【現病歴】近医にて腹痛の精査の際、CT検査で肝腫瘍を指摘された。肝腫瘍に対しての精査加療目的に当院紹介受診となった。

【検査所見】

血算: WBC 5.70×10^3 , RBC 4.87×10^6 , Hb 14.8 g/dL↑,
Ht 44.2 %↑, 血小板 318×10^3

生化: Cr 0.63 mg/dL, ALP 243 IU/L, γ -GTP 20 IU/L,
AST(GOT) 26 IU/L, ALT(GPT) 28 IU/L↑, LDH 263 IU/L↑,
T-Bil 0.8 mg/dL, D-Bil 0.1 mg/dL, TP 7.5g/dL

腫瘍マーカー: CEA 1.4, CA19-9 10, DUPAN- II <25

ウイルスマーカー陰性

単純CT



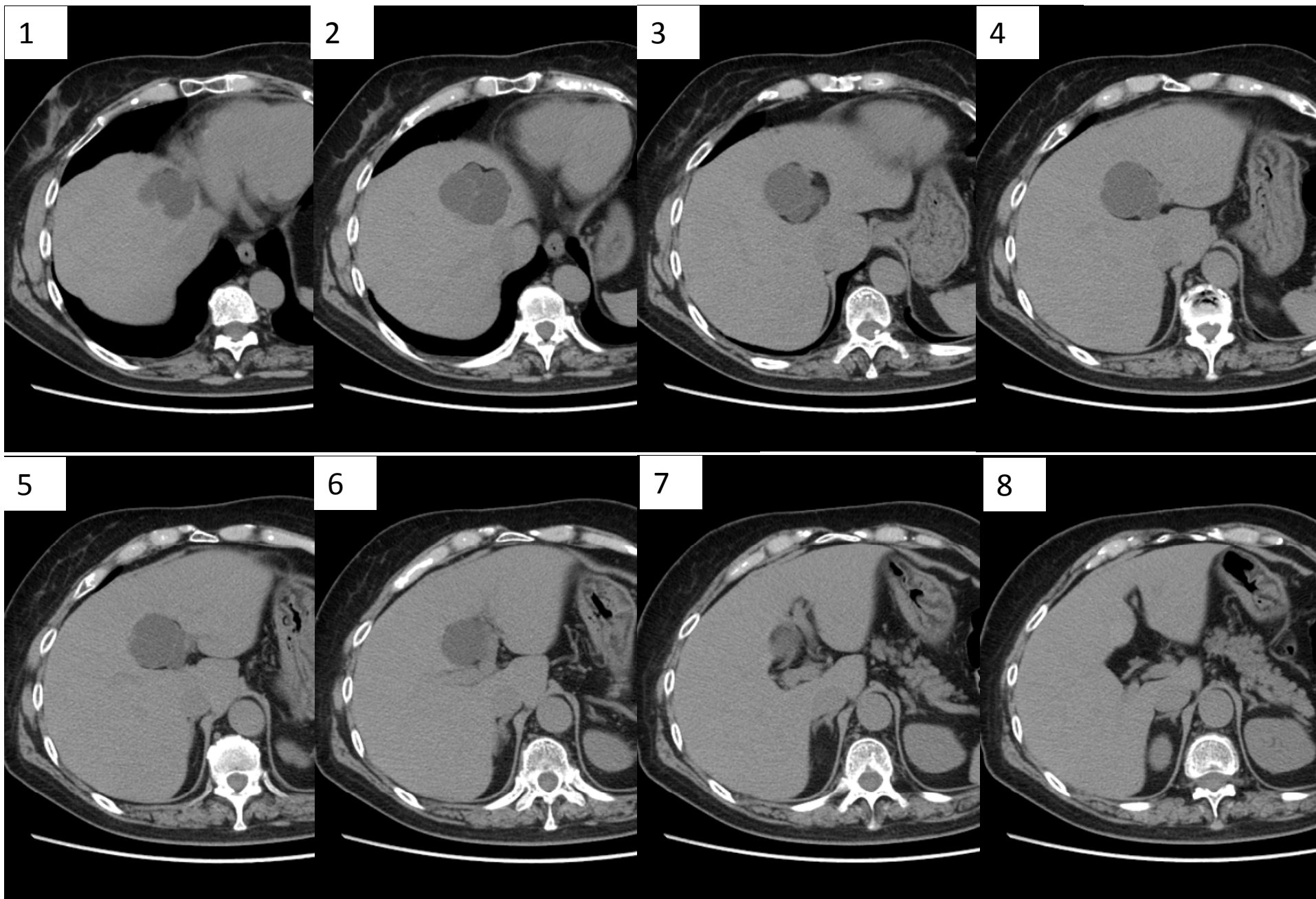

Dynamic CT 造影早期相



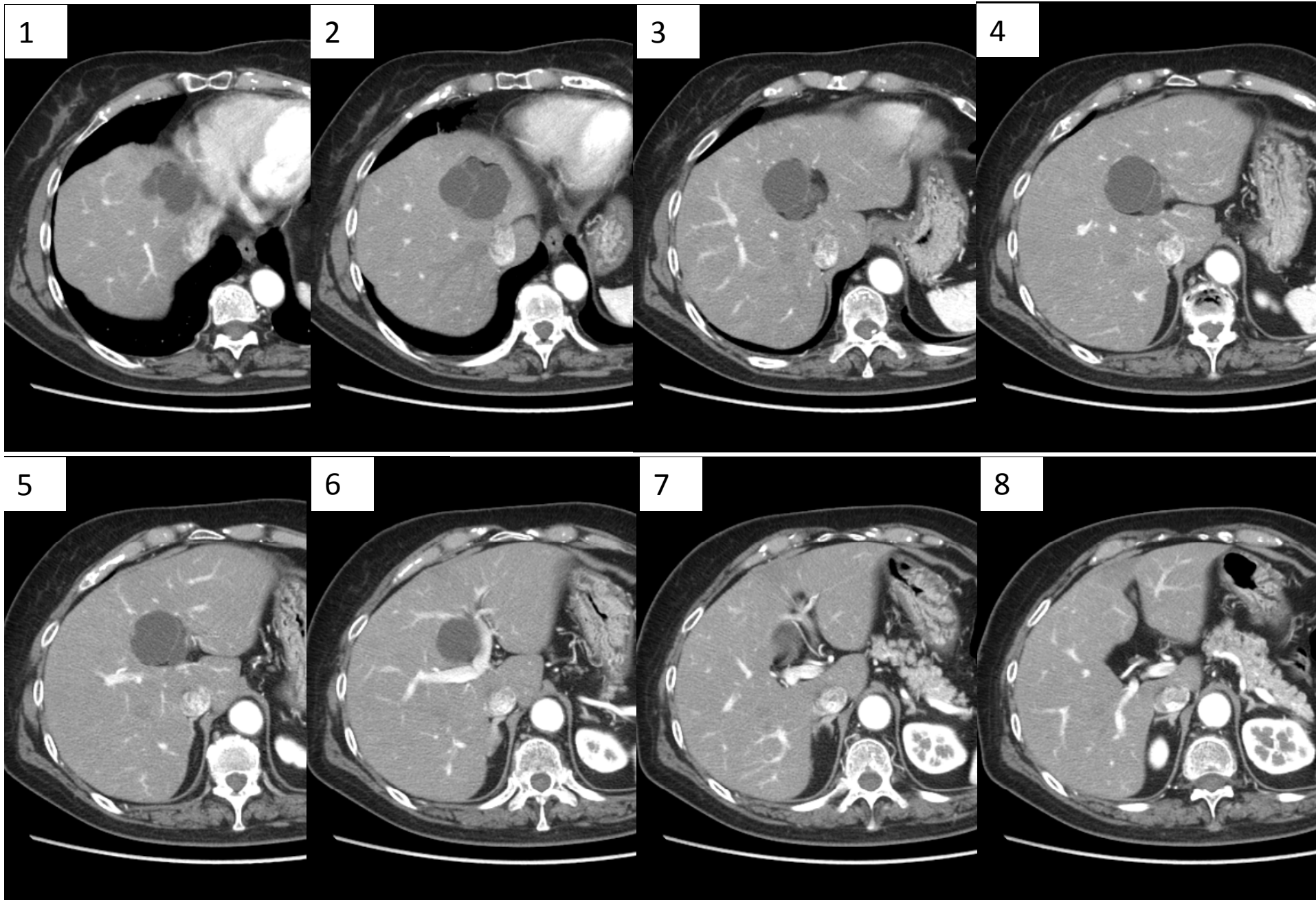

Dynamic CT 造影後期相



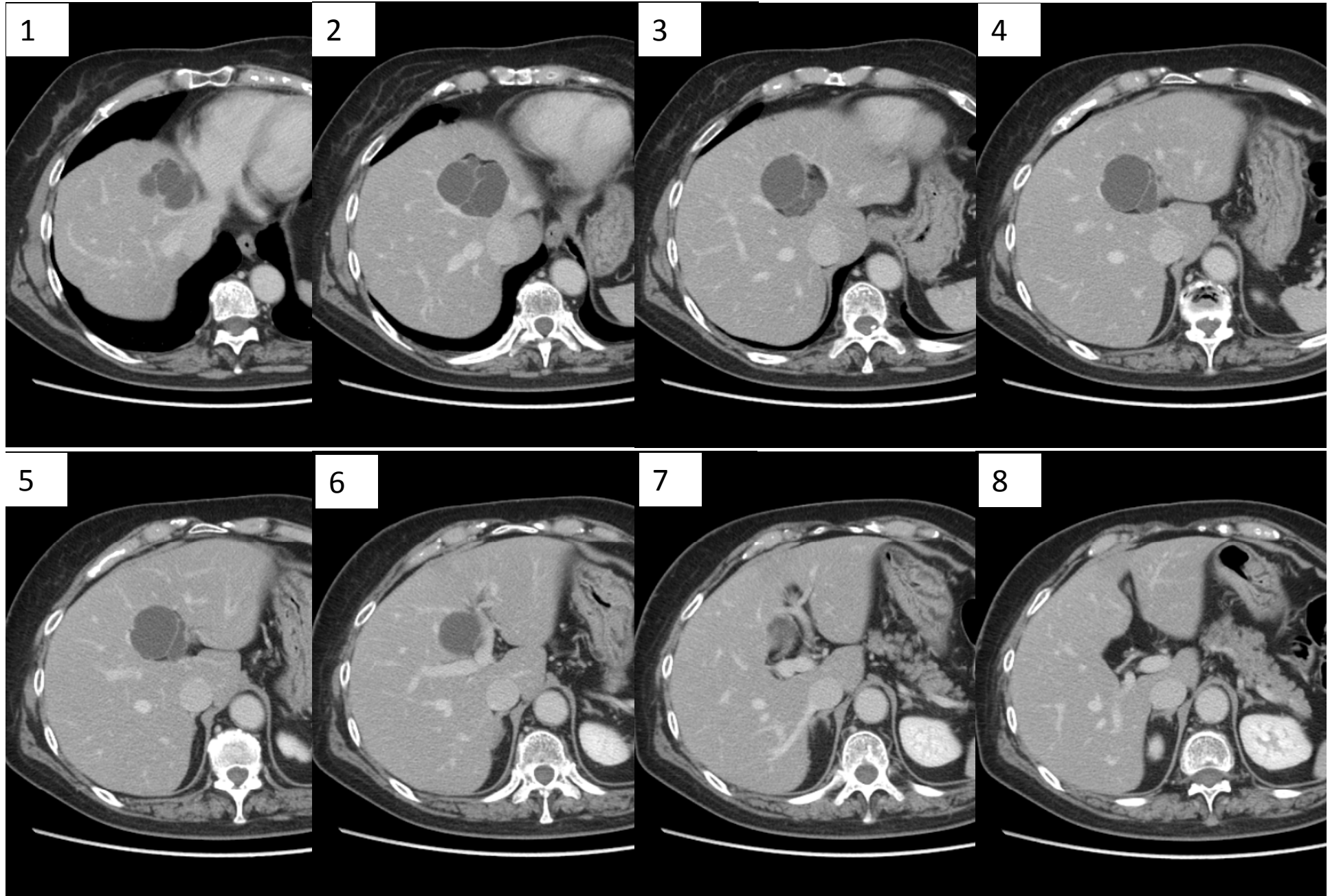

Dynamic CT 造影早期相 (coronal)



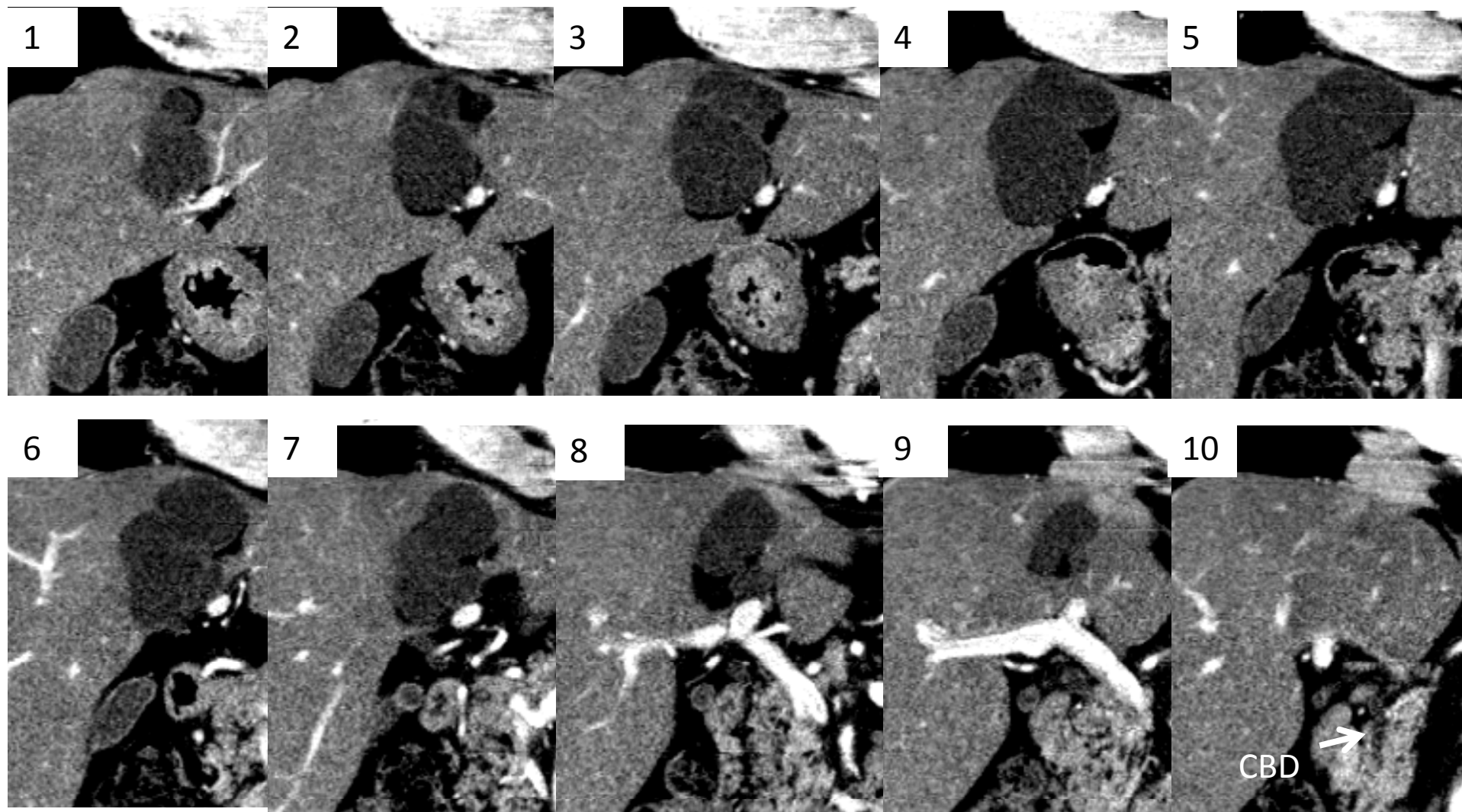

1→10(腹側→背側)

MRI

T1WI(in phase)



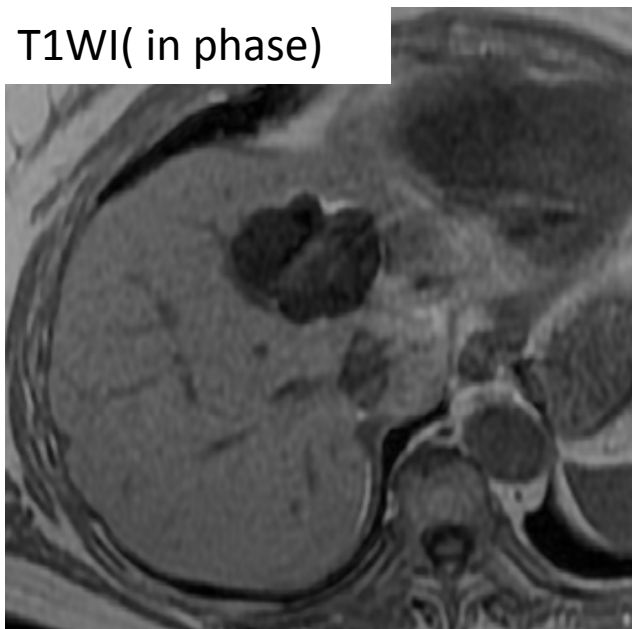

T1WI(out of phase)



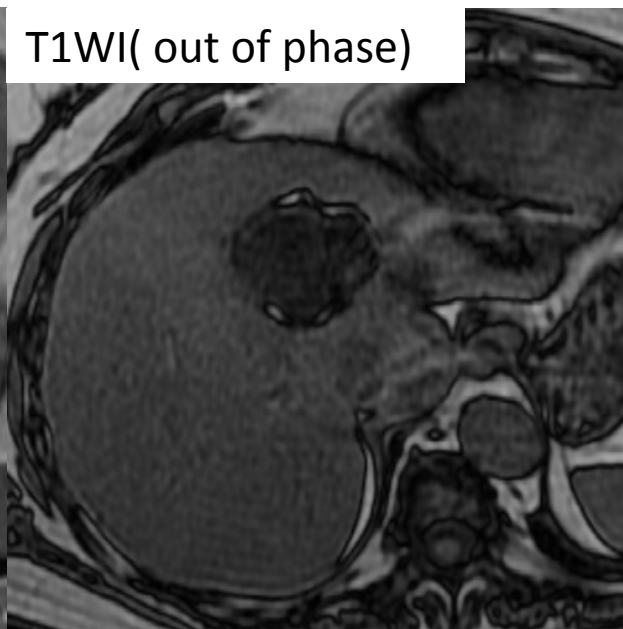

FST2WI



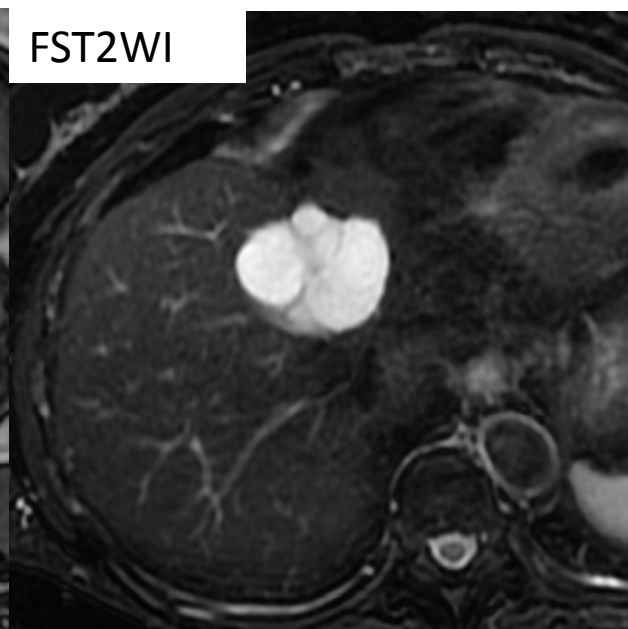

Dynamic MRI



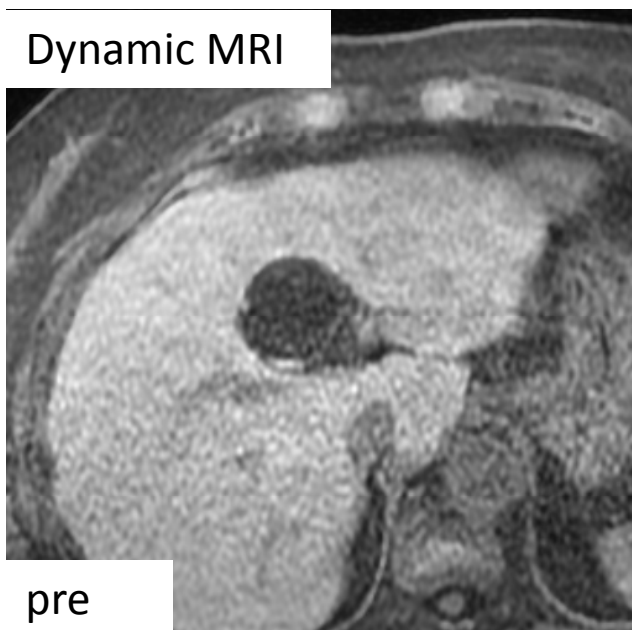

pre

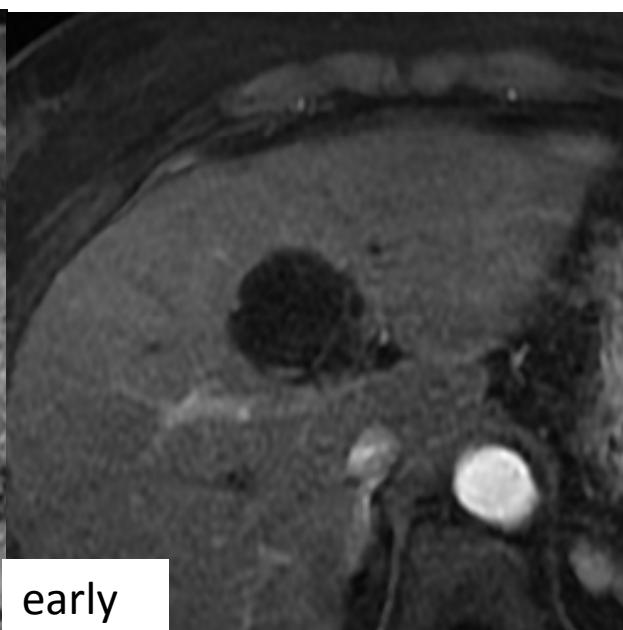

early



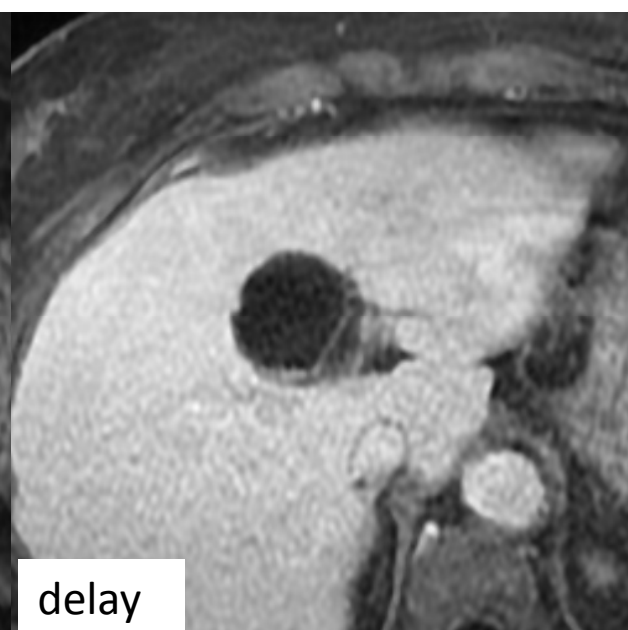

delay

MRCP (CT、MRIより約1年後)



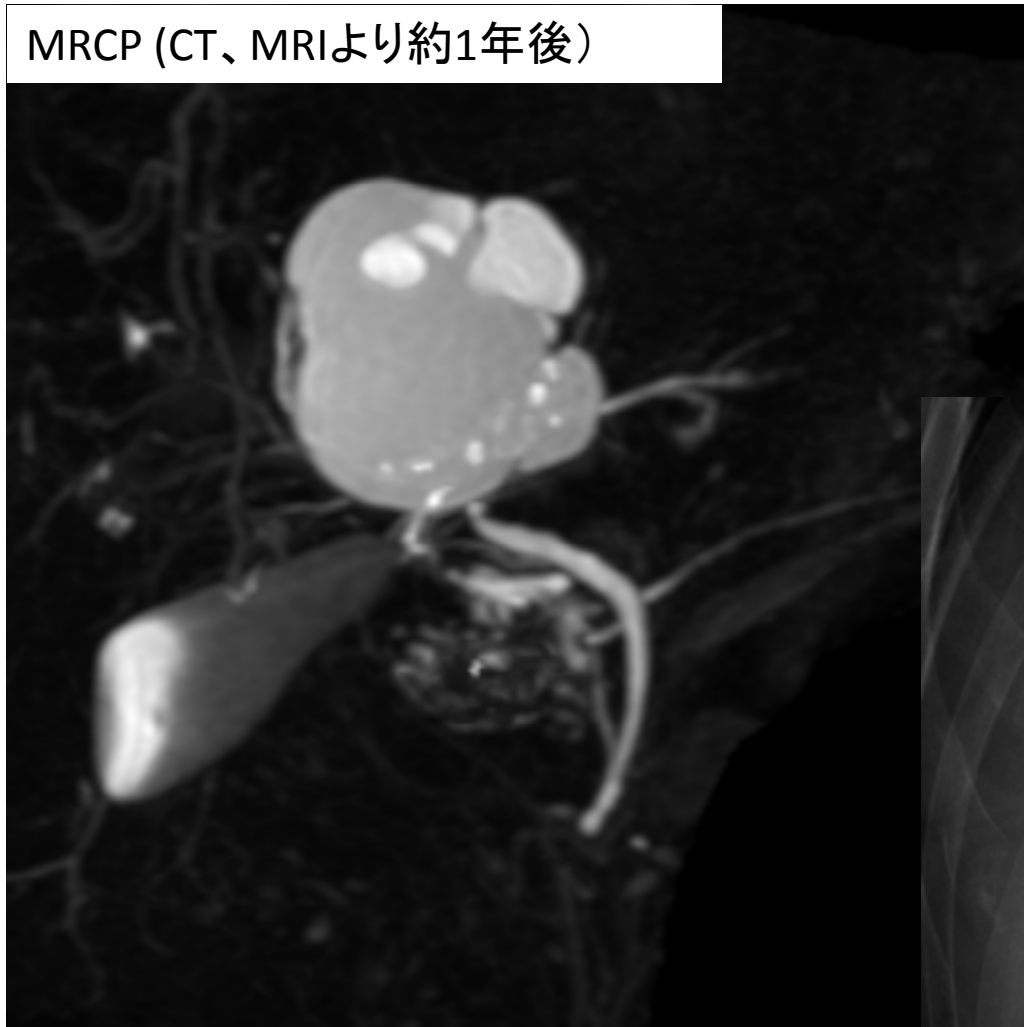

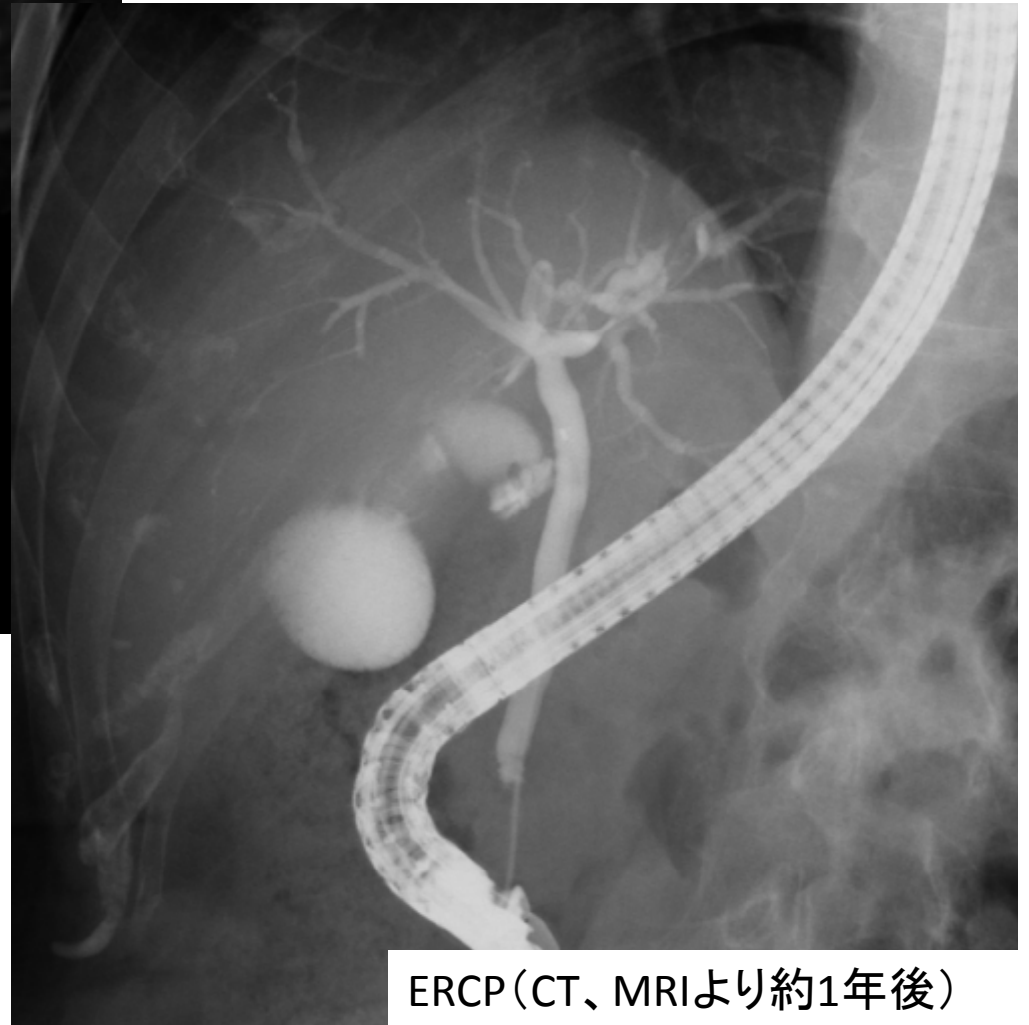

ERCP (CT、MRIより約1年後)