

症例

- 30歳代 男性
- 主訴 下腹部痛
- 既往歴 特になし
- 検査依頼内容(実際の依頼文を編集)
 - 2日前から体位変換時に下腹部痛。昨日より発熱あり。本日疼痛が増強、持続し他院を受診、炎症反応が高値であり当院紹介受診。身体所見上、下腹部正中に圧痛、反跳痛あり。
- 検査所見
 - CRP 10.03 WBC 13800 他は異常なし

画像

- 造影CT(平衡相)横断像 図1-8
 - 5mm間隔 上から 8スライス呈示
- 造影CT(平衡相)冠状断像 図9-12
 - 6mm間隔 前から 4スライス呈示



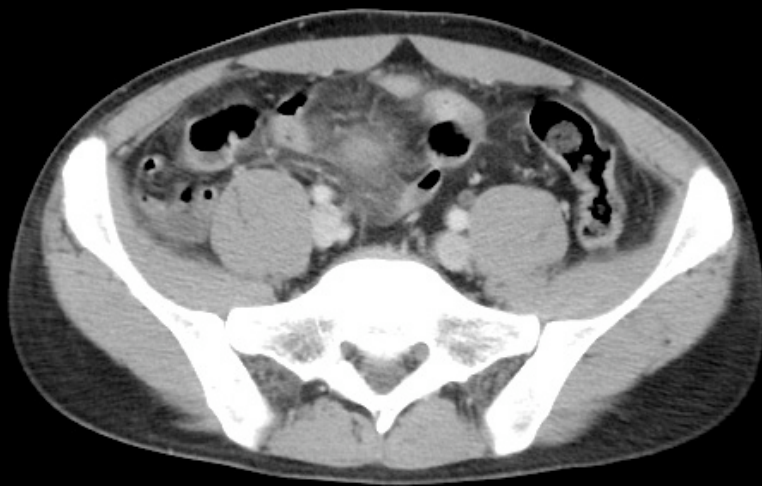

1



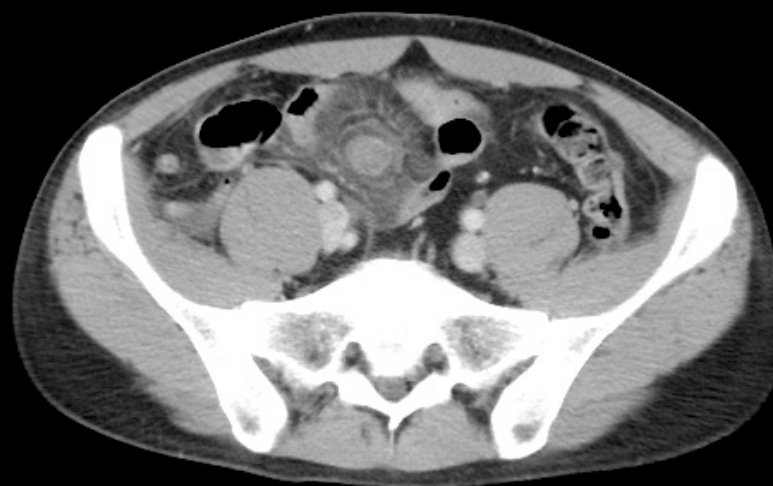

2



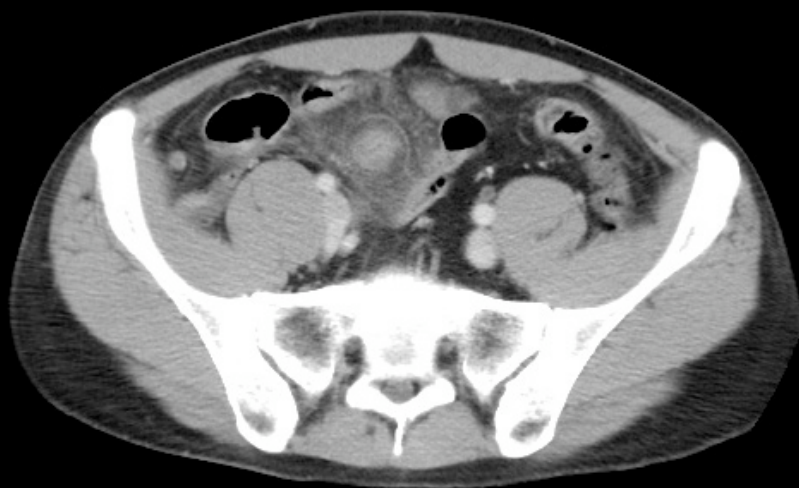

3



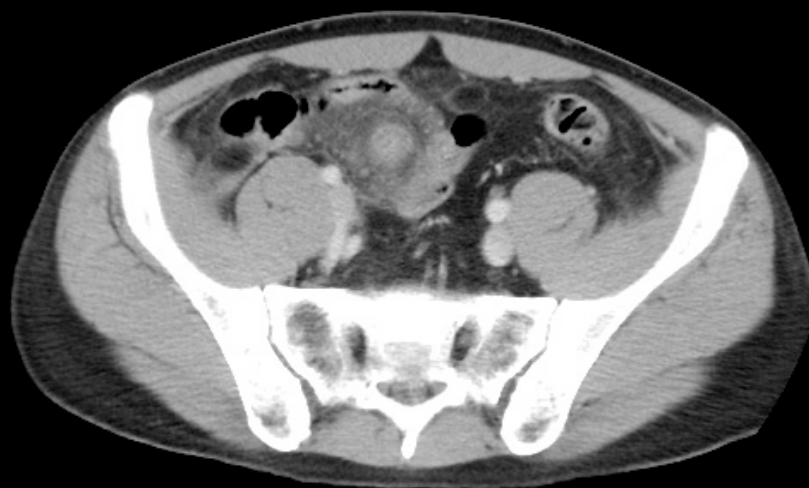

4



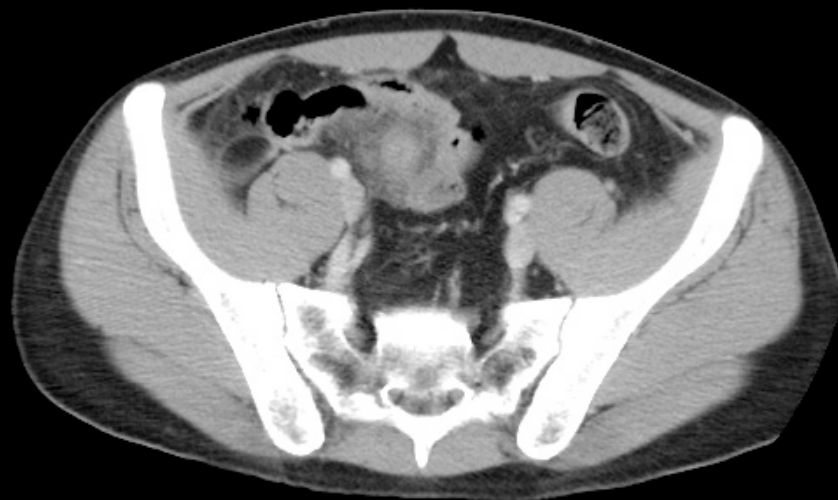

5



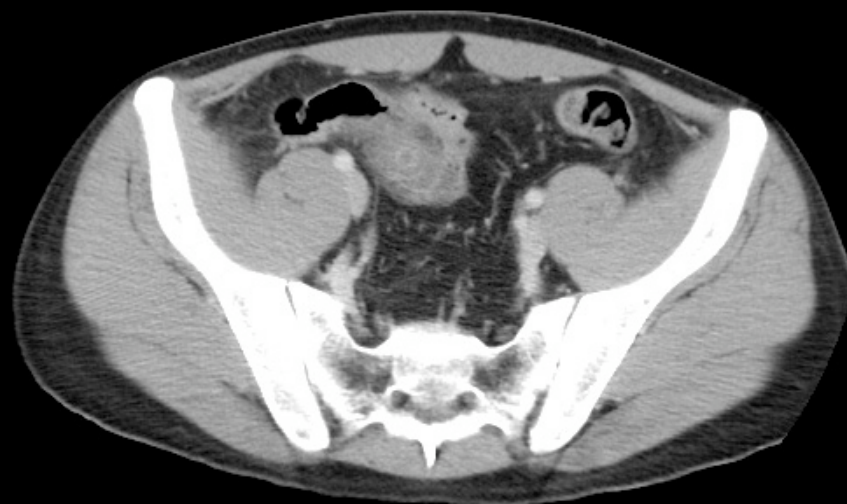

6



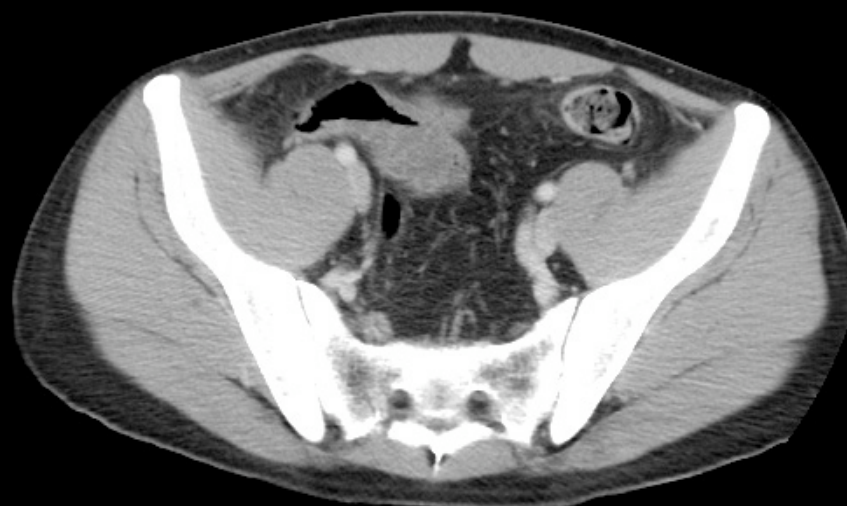

7



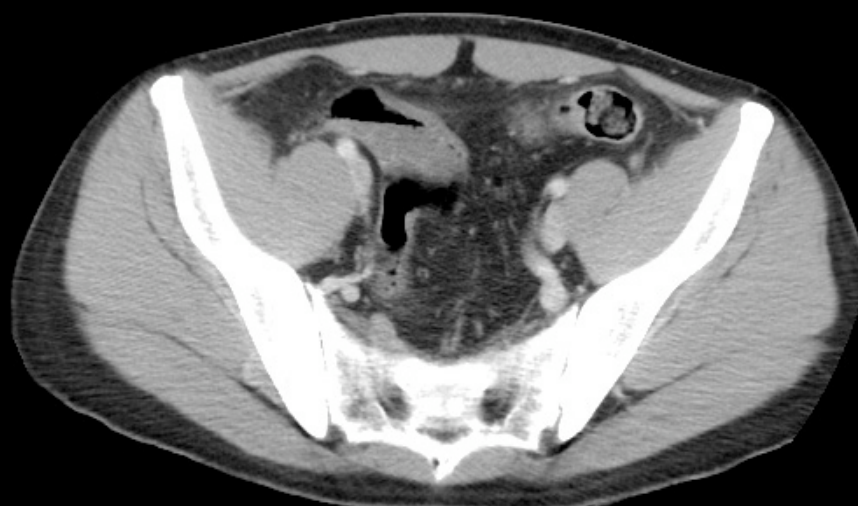

8

