

20才男性

(主訴): 左下腿の骨性腫脹が増強

(病歴): 以前から左下腿近位外側の骨性腫脹に気づいていたが疼痛もなく放置
この1ヶ月、腫脹が増強し、近医受診、X線画像上骨腫瘍が疑われ専門施設
に紹介される。

(既往歴): 特記すべきことなし。

(初診時身体所見): 独歩可、左膝ROM: full, 左下腿以下no sensory/motor loss、
左腓骨近位部に骨性隆起認めるも自発痛、圧痛、局所熱感なし

(血液生化学所見): np (CRP 0.02, ALP 200, LDH 172)

20才男性、左下腿の腫れ、XPにて異常陰影



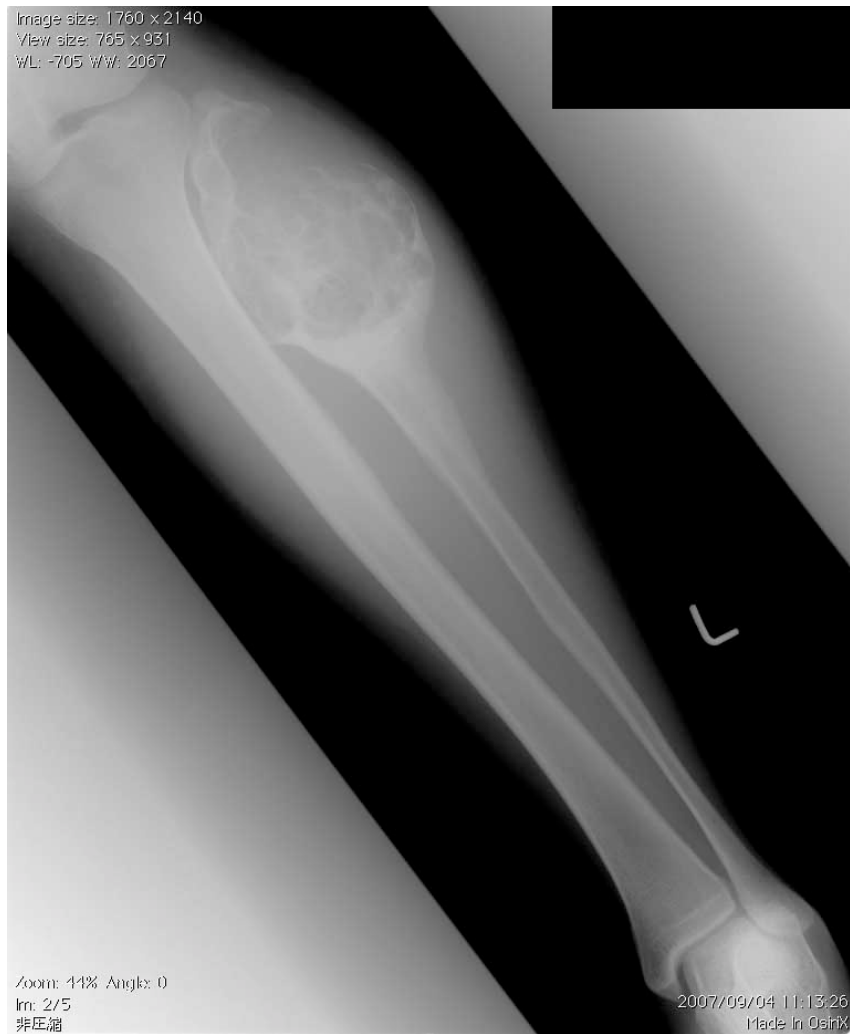

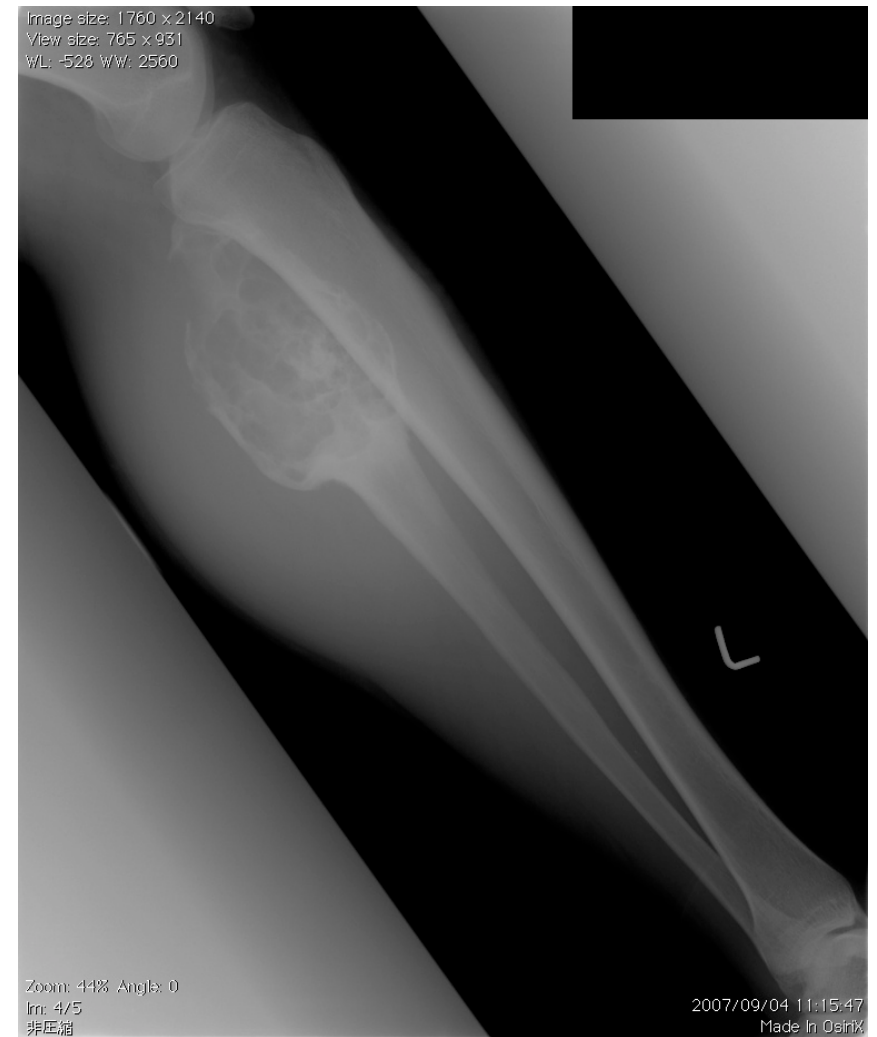

XP 正面像 close up



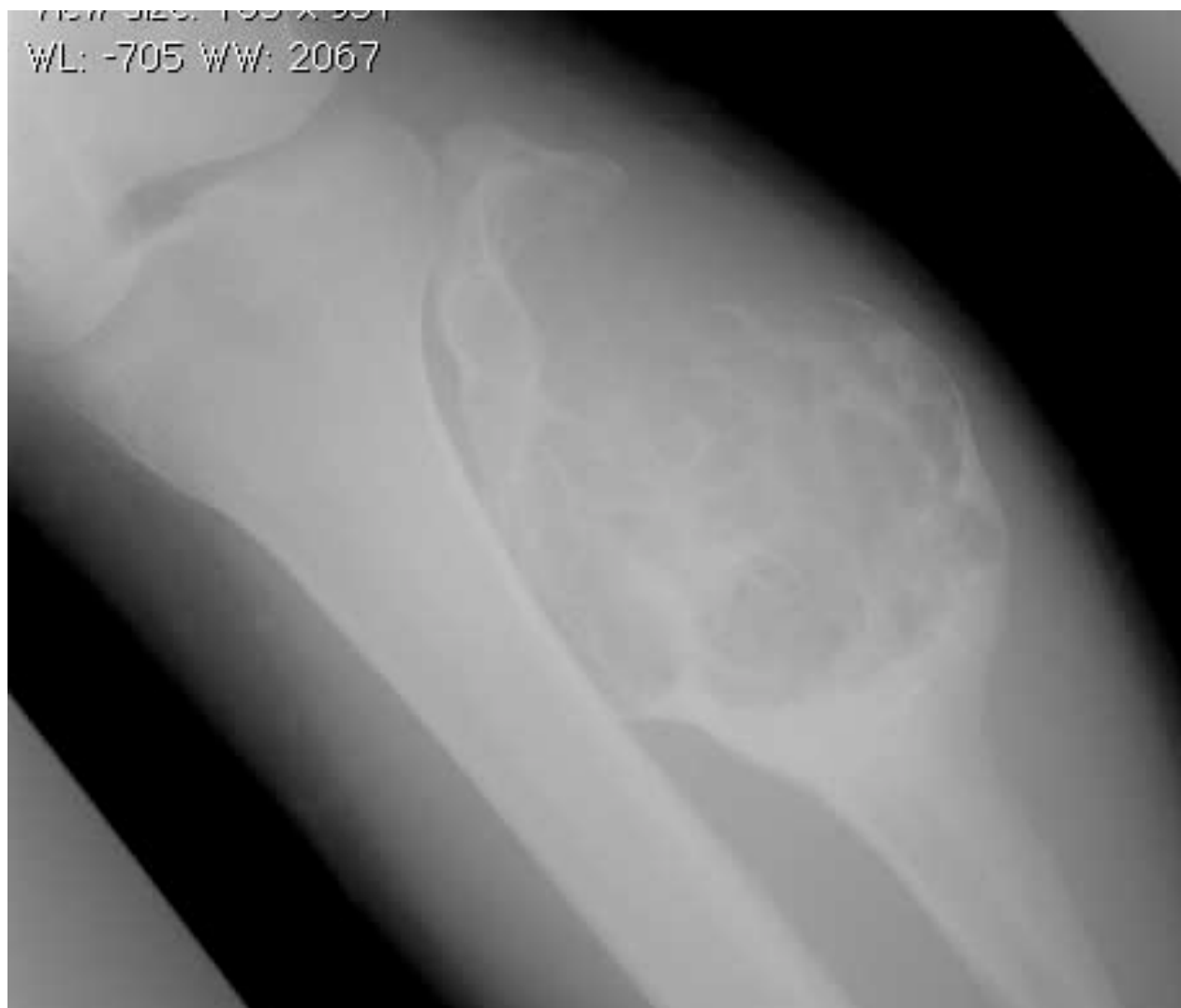

CT 近位と遠位のキースライス



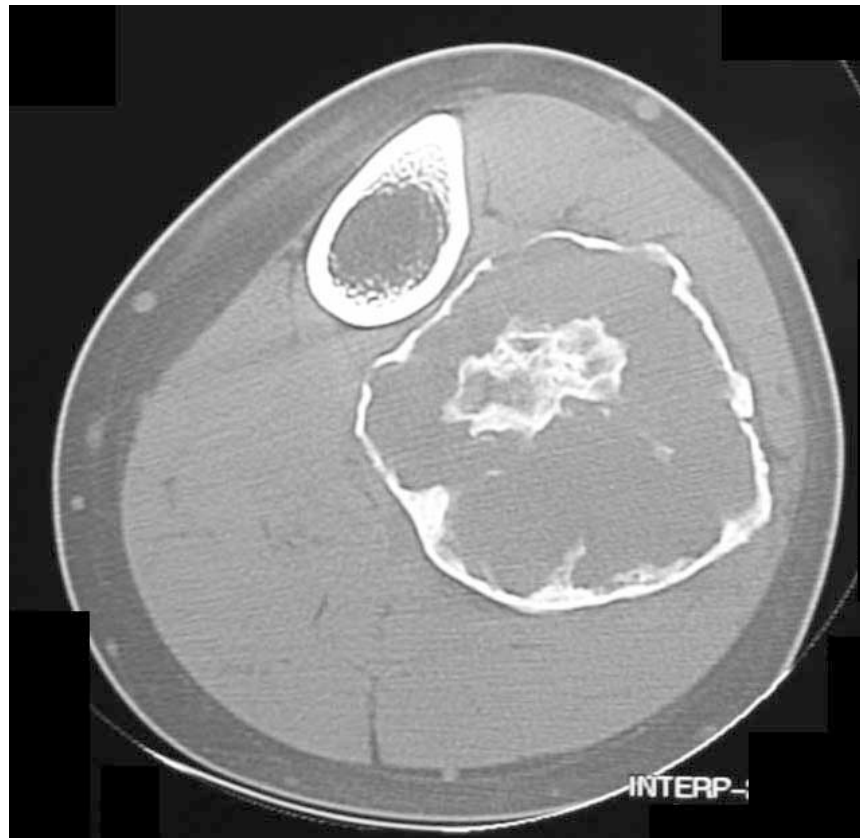

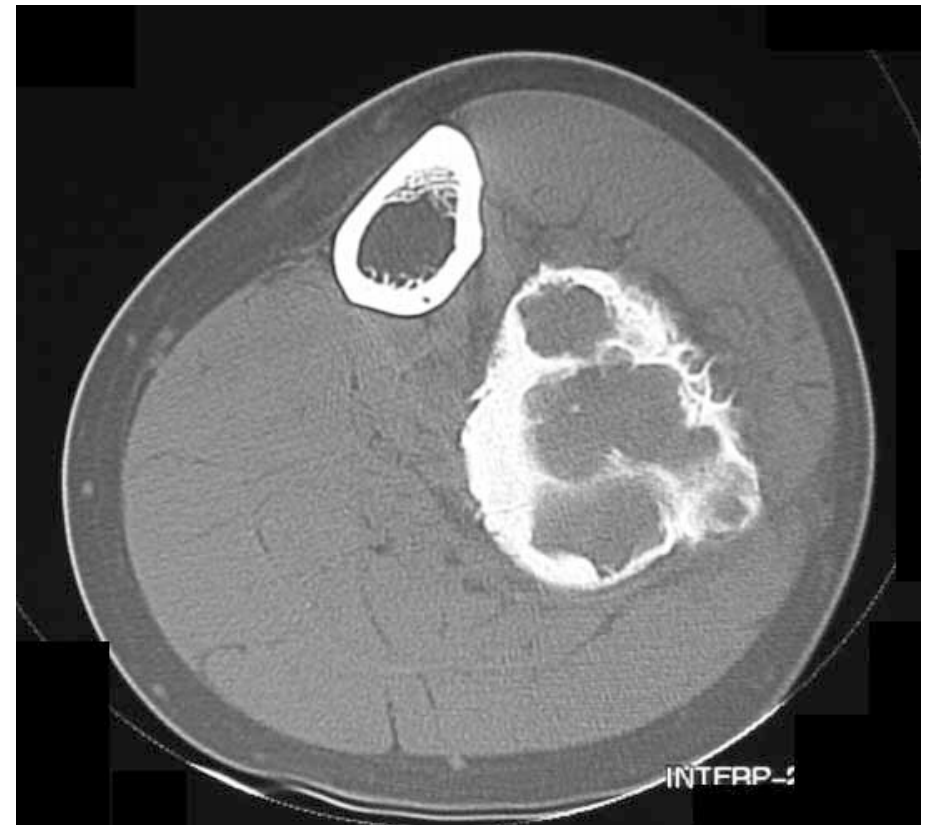

CT 主な断面1。近位-遠位



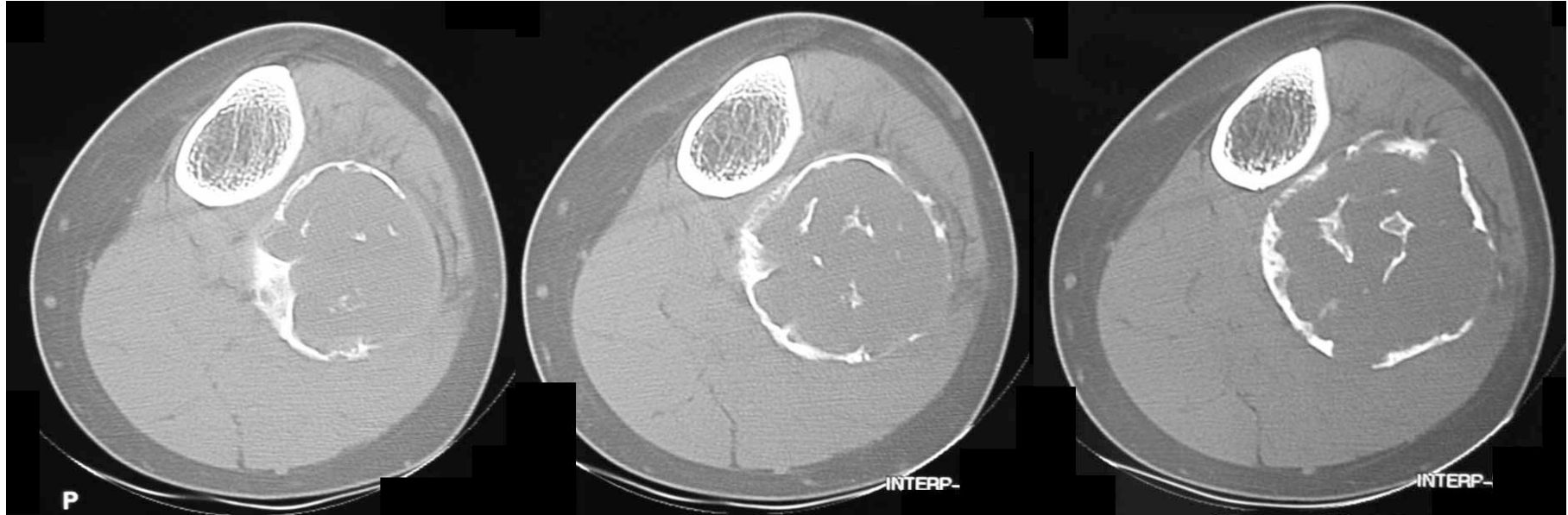

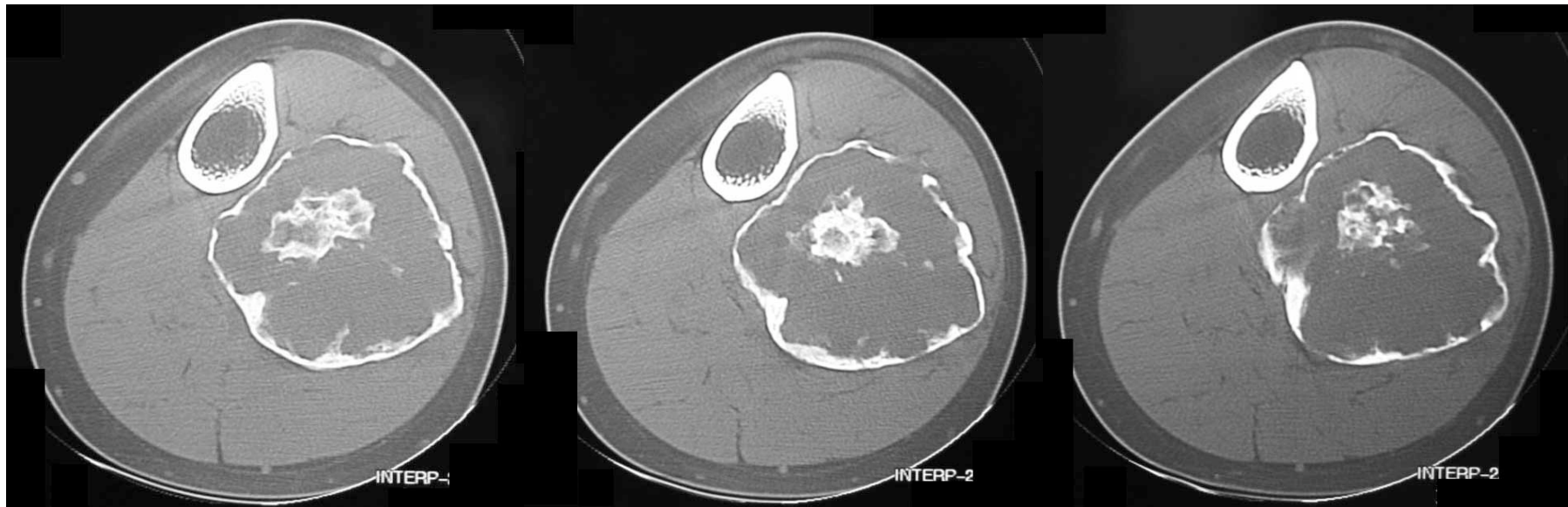

CT主な断面2。近位-遠位



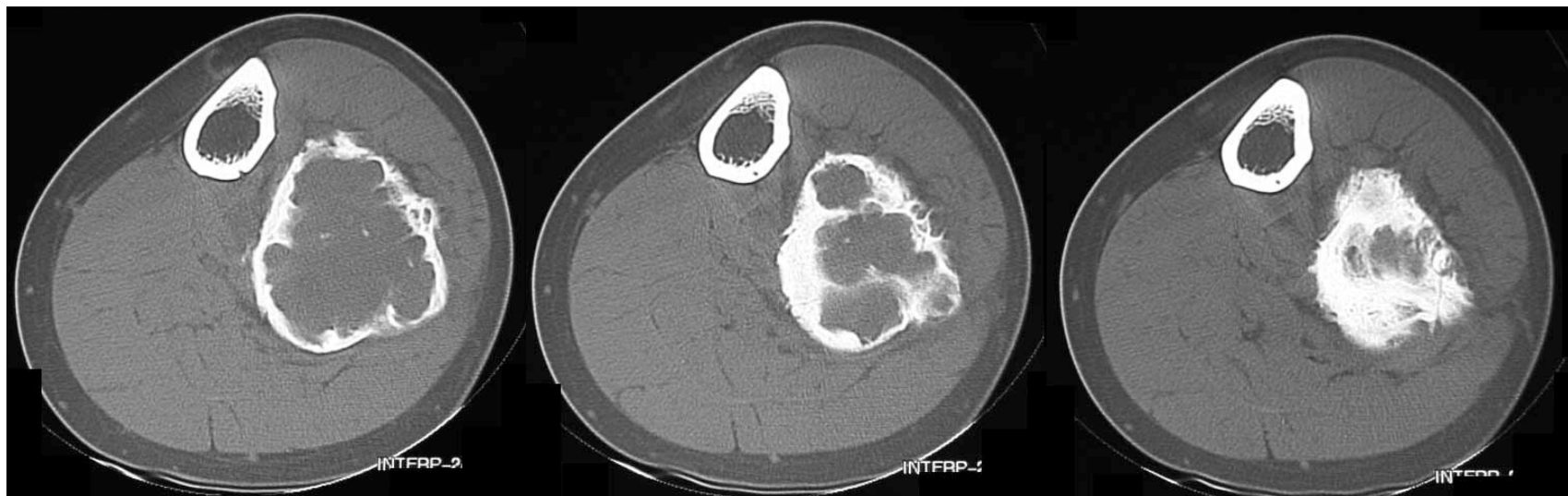

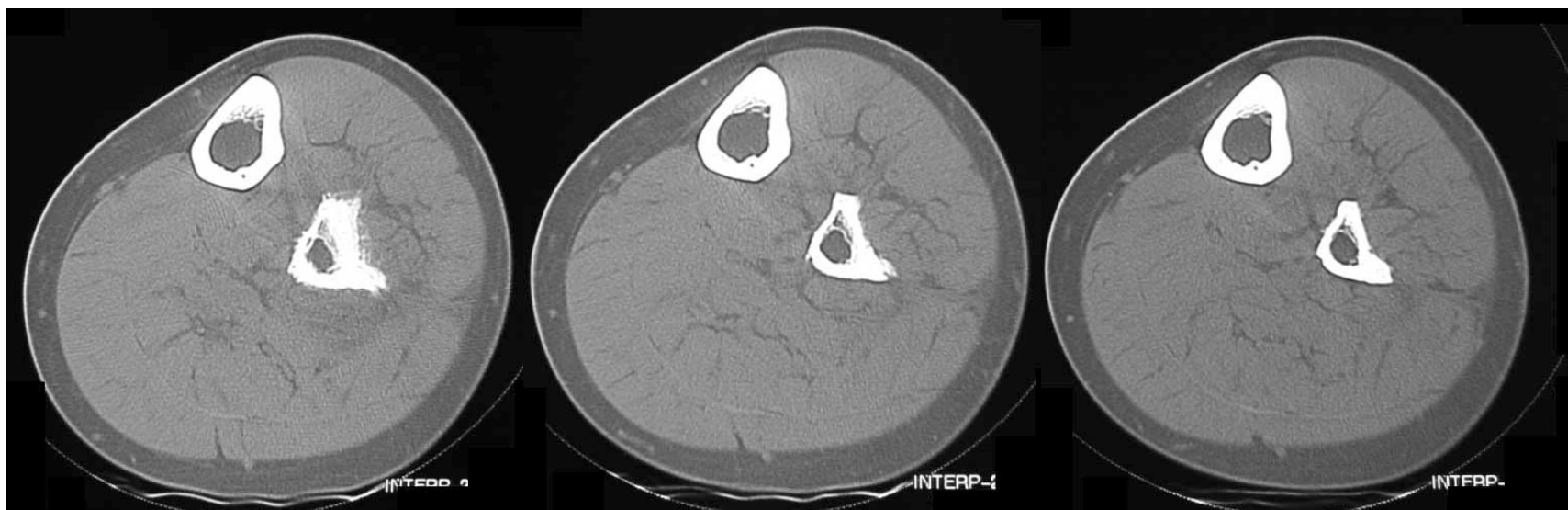

MRI 横断面(key slice)



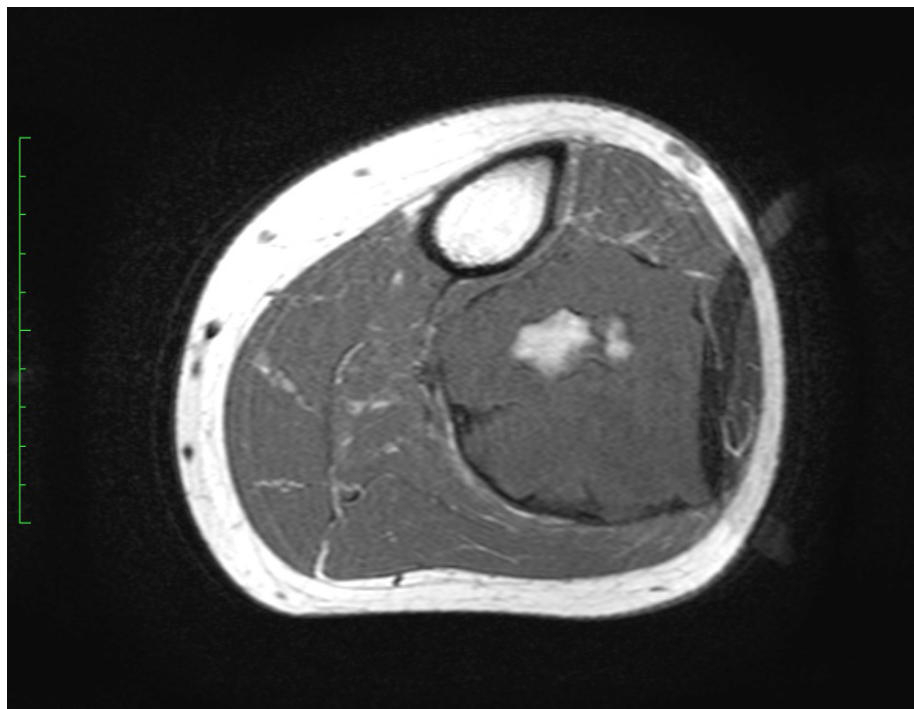

T1WI

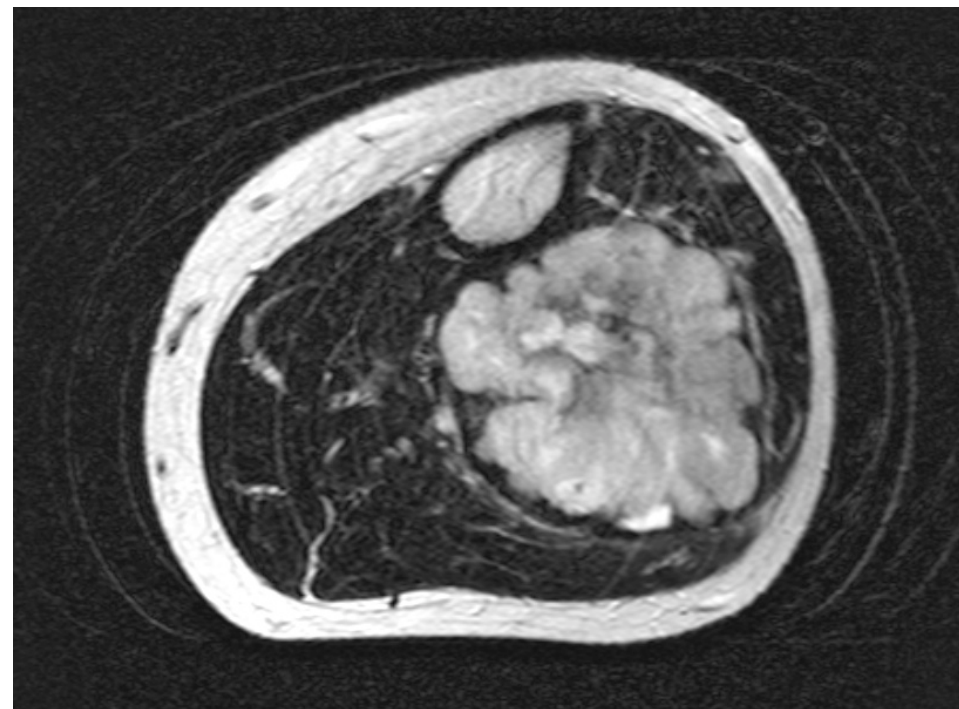

T2WI

MRI横断断面 全スライス動画



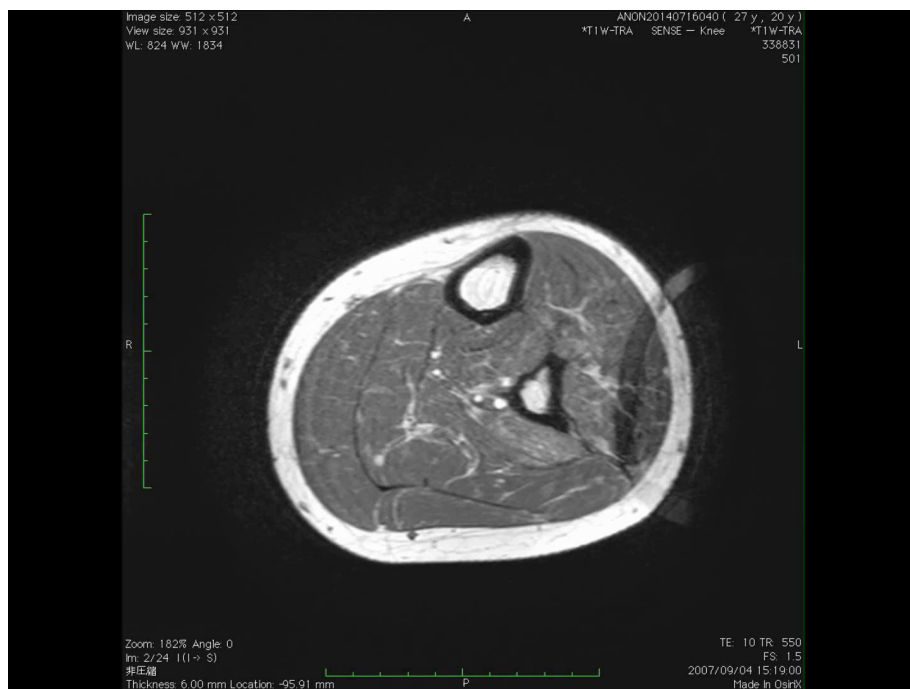

T1WI



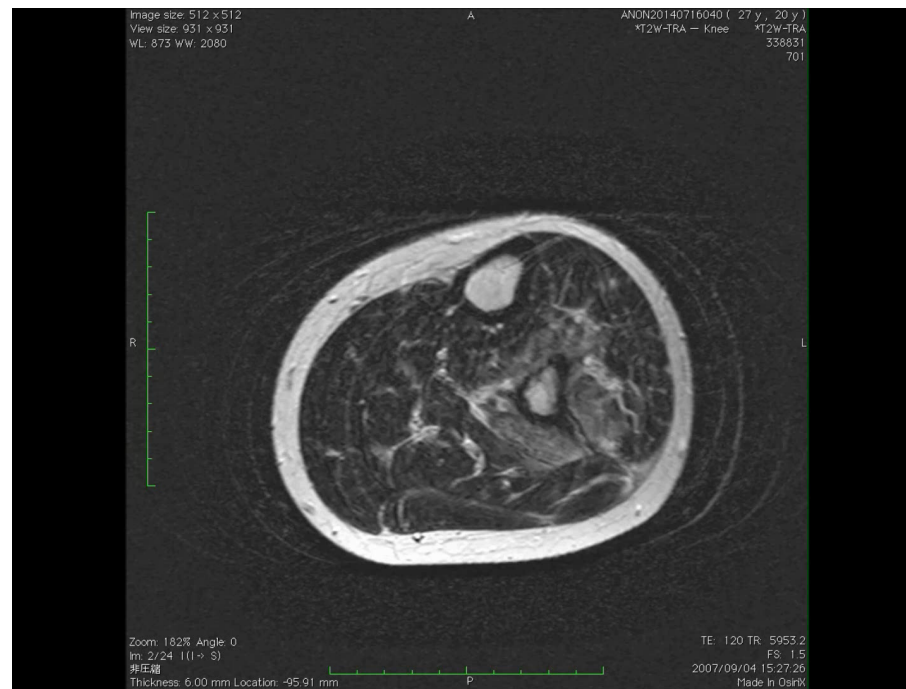

T2WI

MRI冠状断面



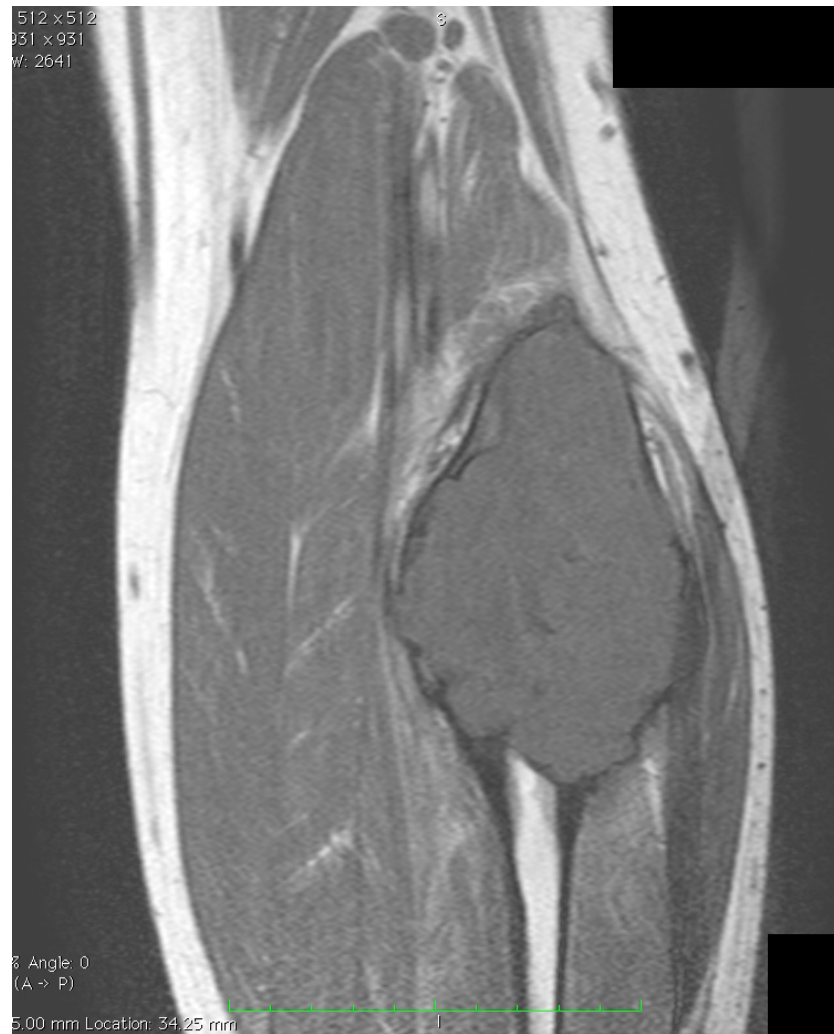

T1WI



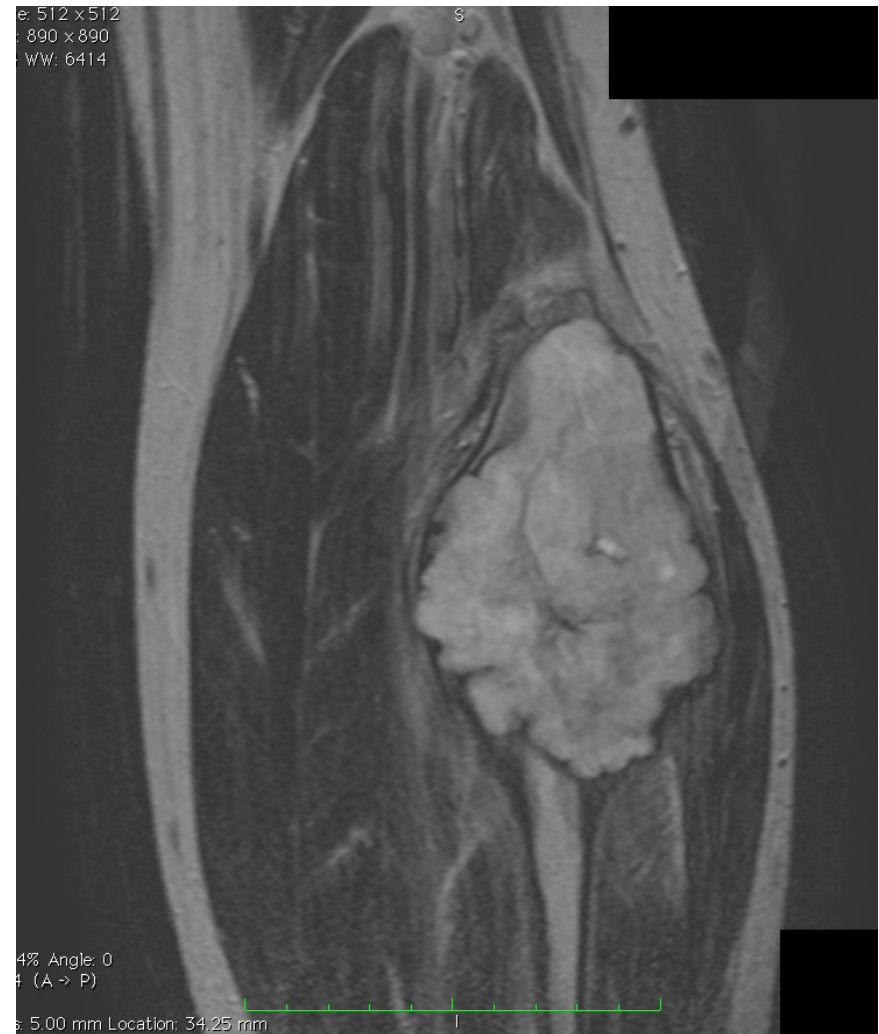

T2WI

MRI冠状断面 全スライス動画



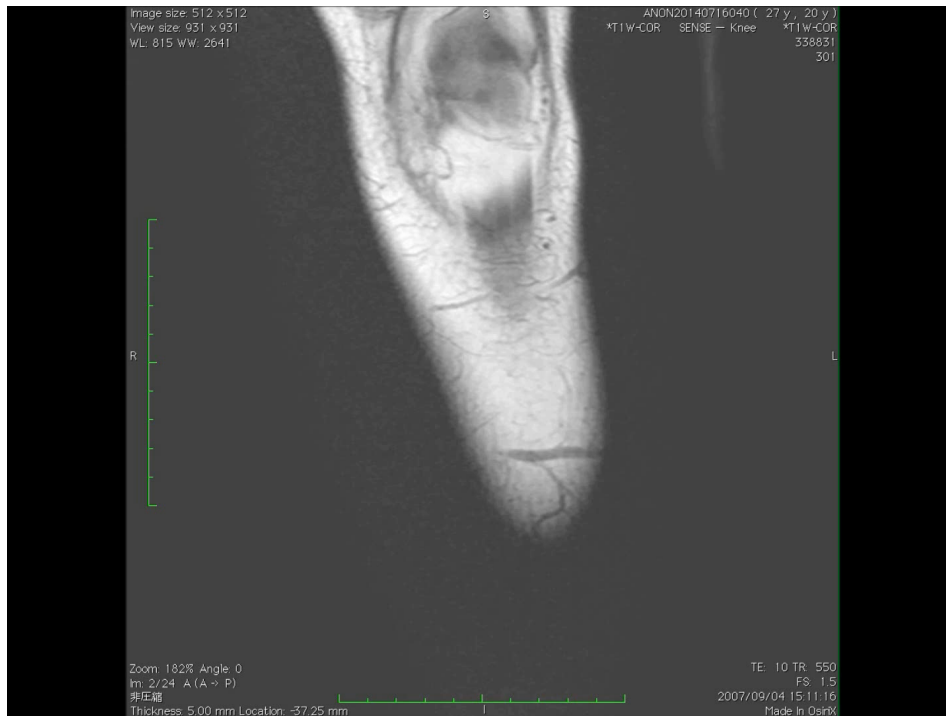

T1WI



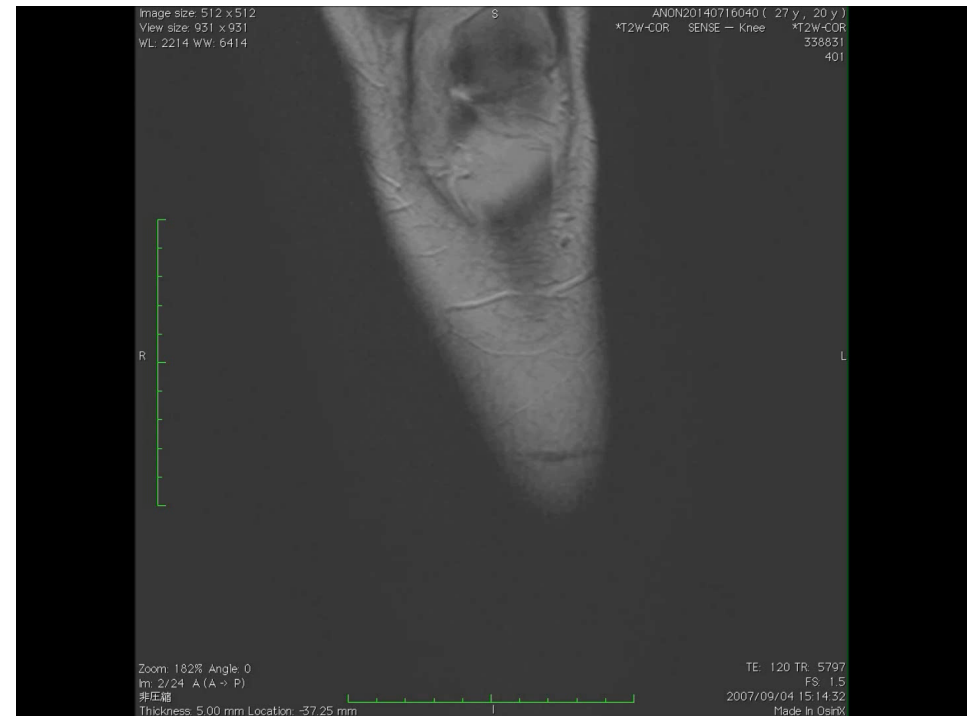

T2WI